

Dr F. Pagano

Médecin-chef

Service d'Orthopédie et Traumatologie
EHC, Hôpital de Morges



Ensemble hospitalier
de la Côte

Association des amis de l'hôpital de Morges AAHM





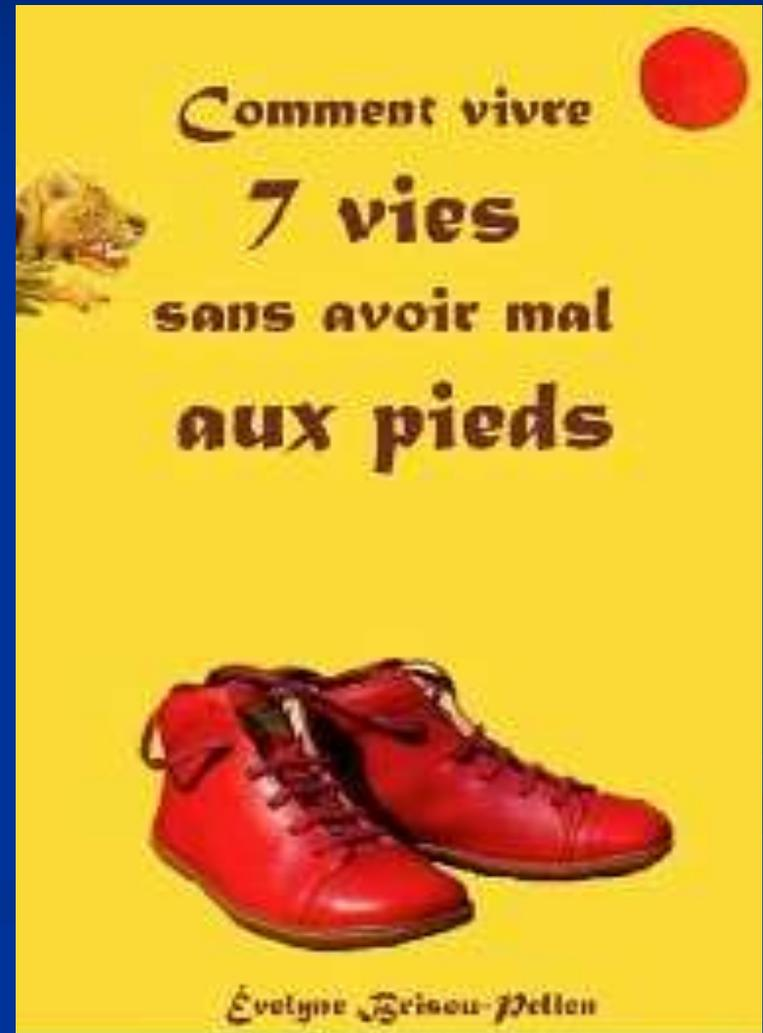

67 % des français ont mal aux pieds

Par Muriel Gaudin, le 19 octobre 2012

**Femme
actuelle.fr**

Le pied douloureux et déformé

- 30 à 50 % des personnes âgées porteuses de déformations
 - hallux valgus
 - griffe des orteils
 - éperon calcanéen
 - tendinite d'Achille
 - névrome de Morton

Hallux valgus

vulgairement appelé
« oignon »



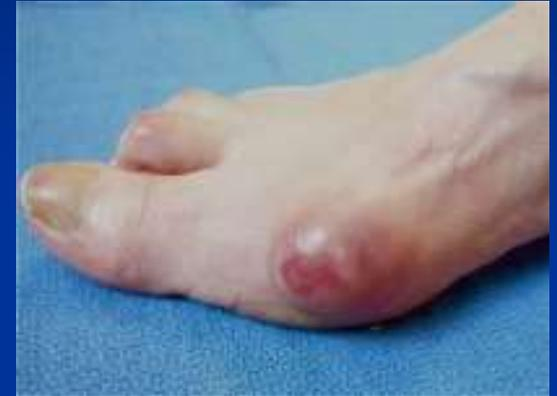

déviations du gros orteil
vers « l'extérieur »



Hallux valgus



Hallux valgus

Hallux valgus

À cause du chaussage ?



Hallux valgus



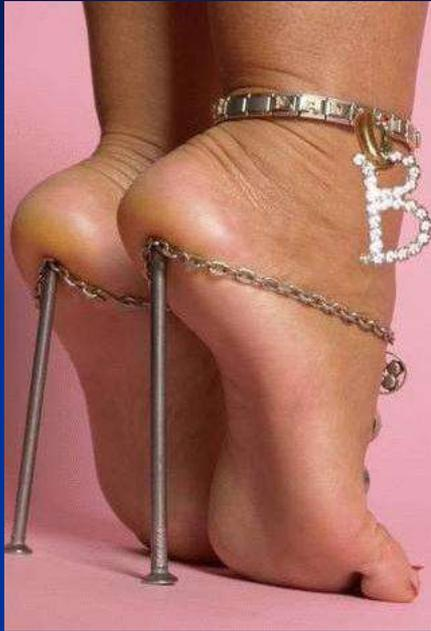

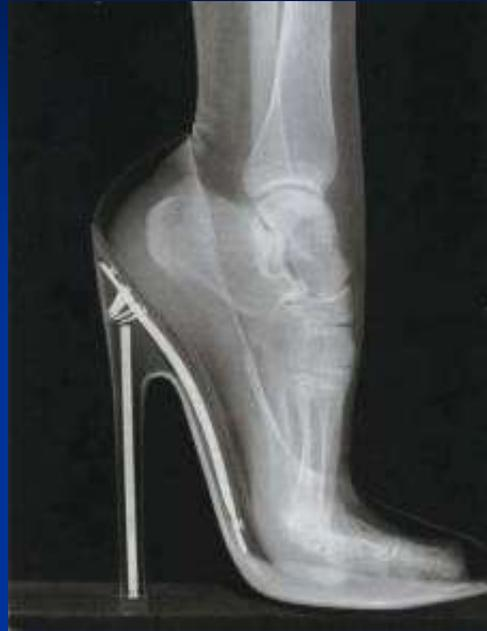

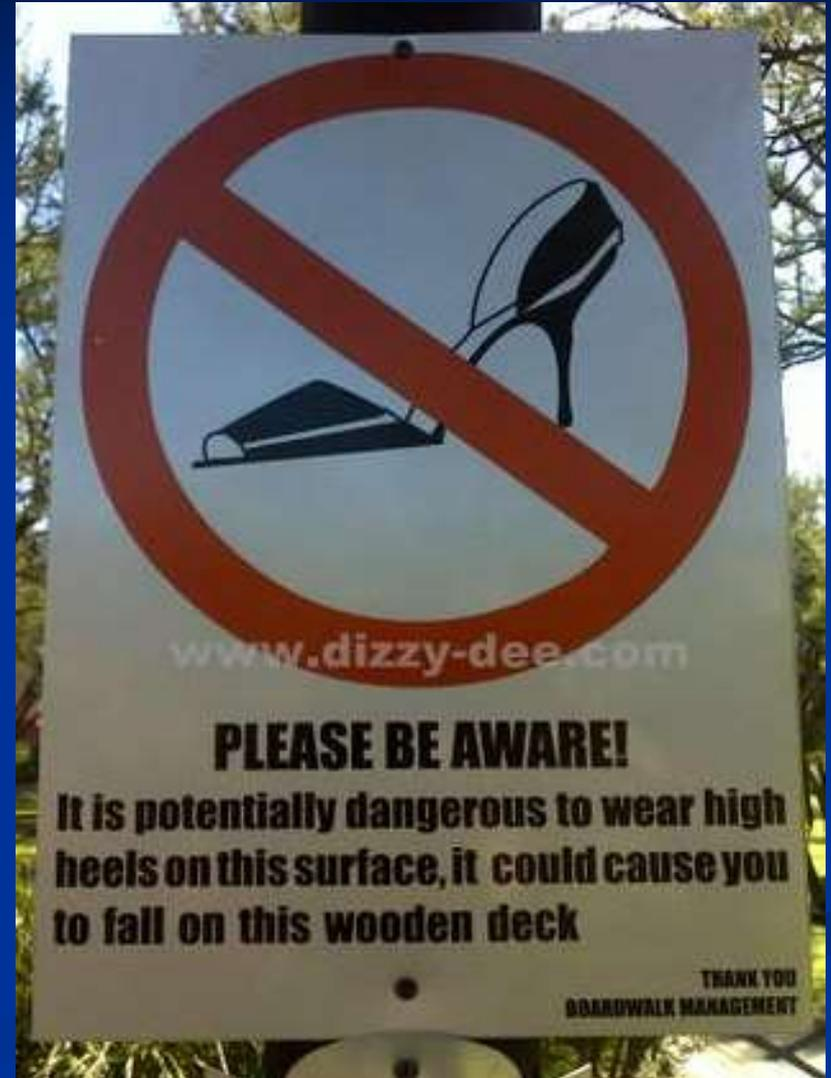

- **Transmission familiale - 75%**
- **Maladies neuromusculaires (polio, AVC)**
- **Anomalie du collagene**
- **Maladies rhumatismales**



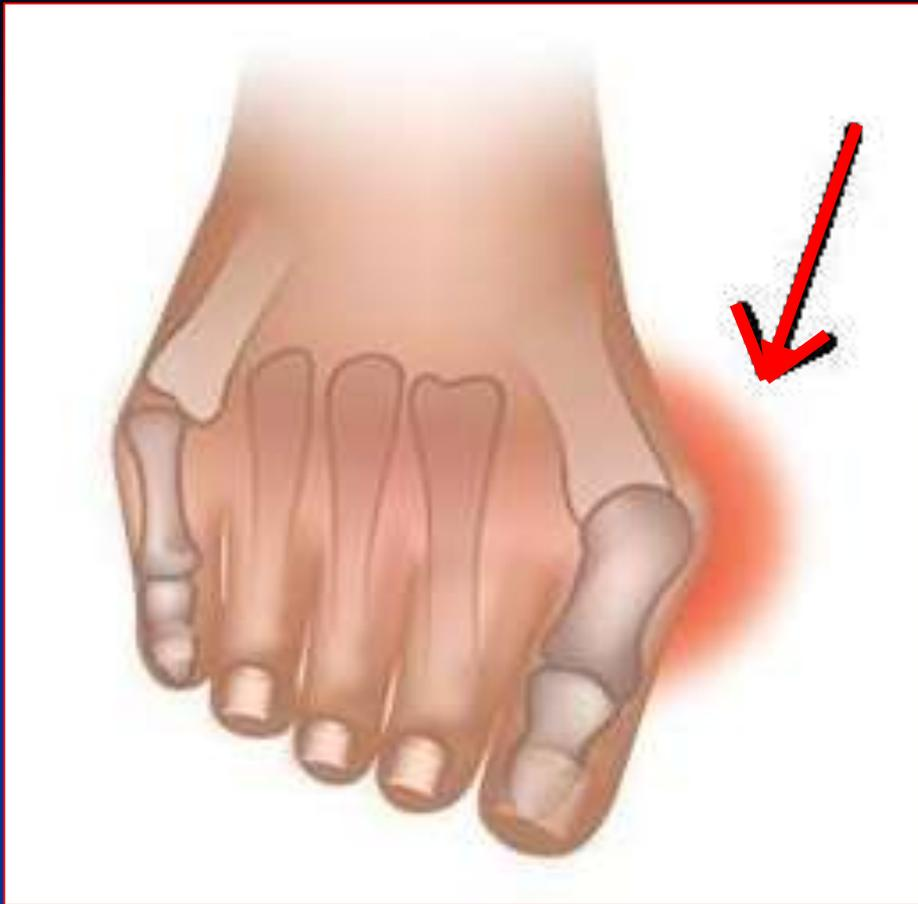

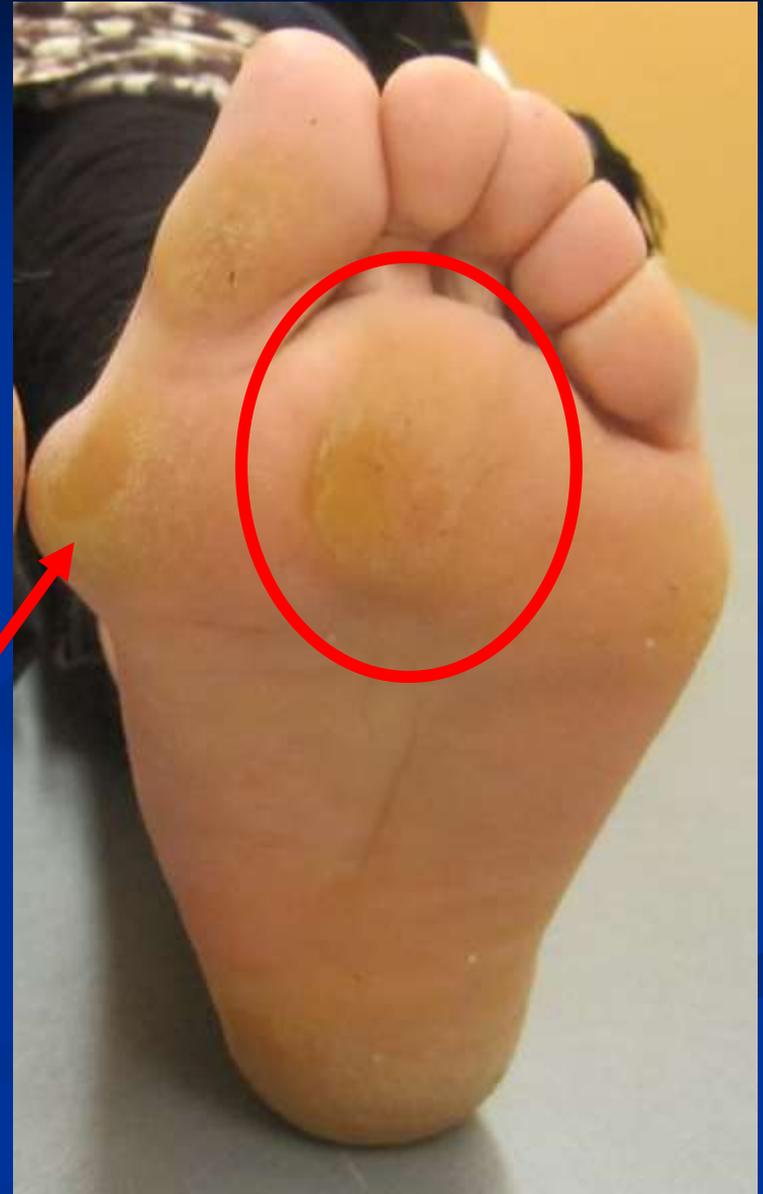

Conflits d'orteils

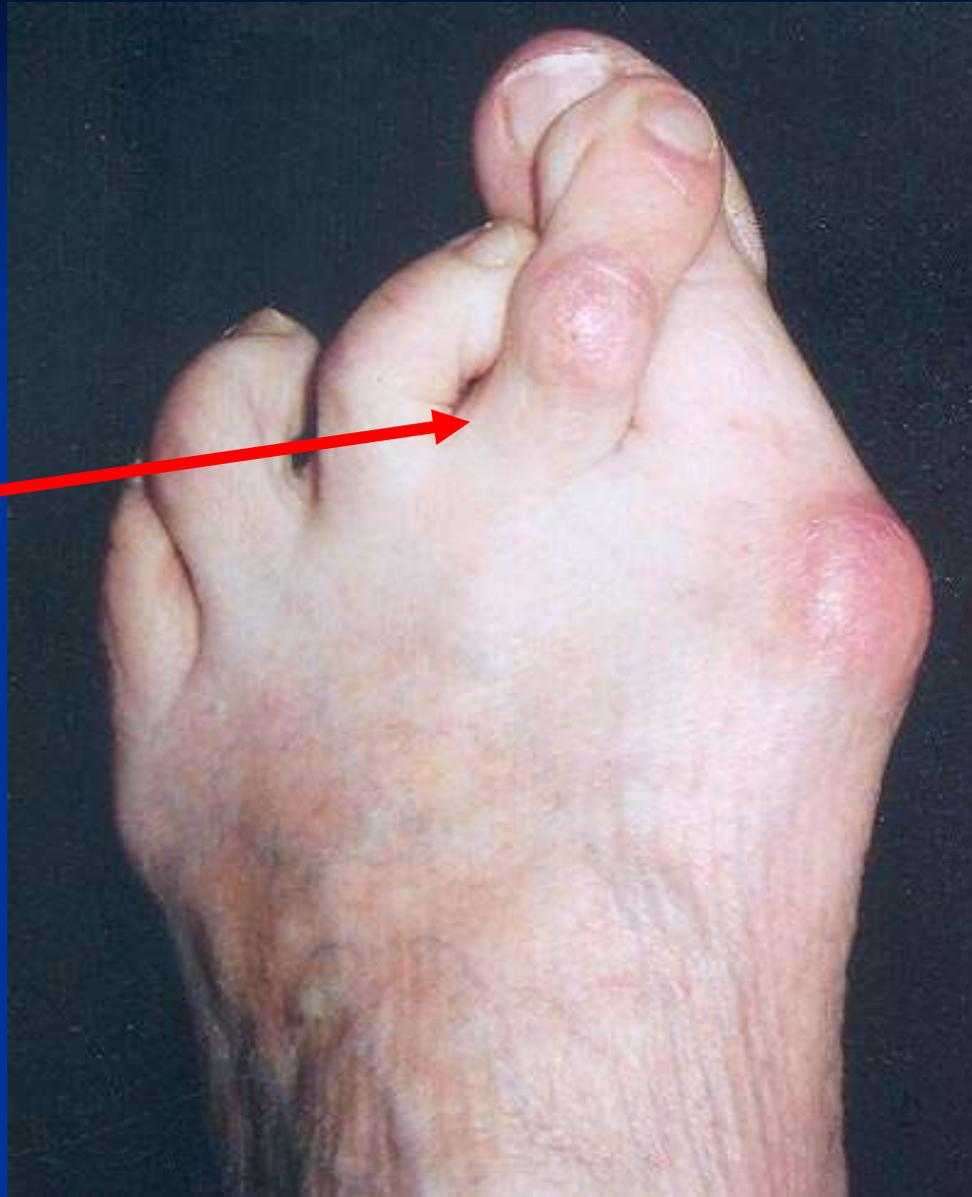

- Adapter le chaussage



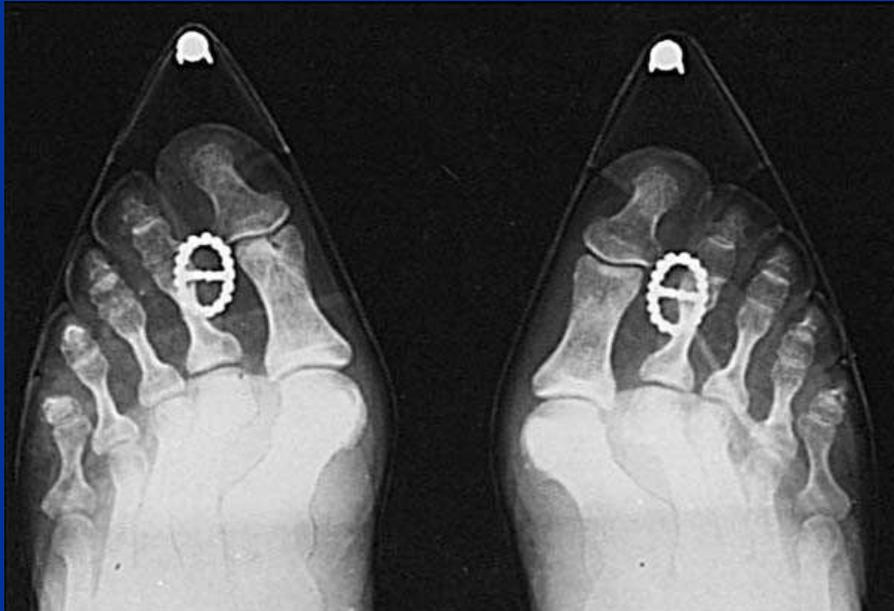

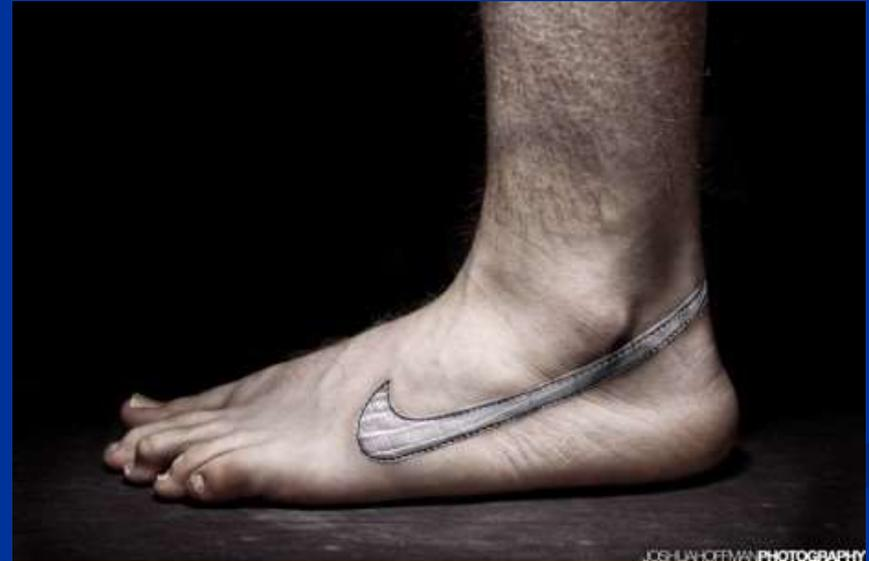

JOSHUA HOFFMAN PHOTOGRAPHY

■ Pédicure-podologue



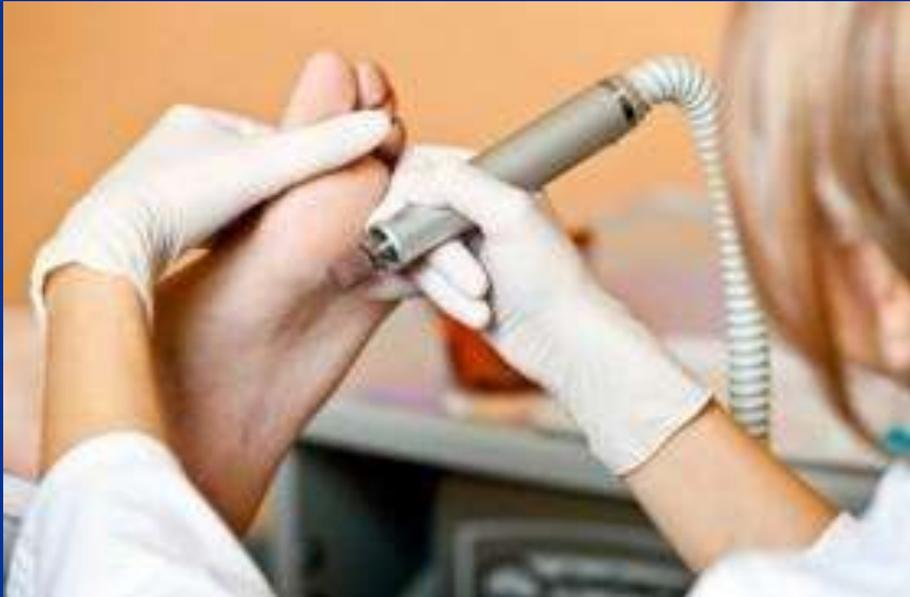

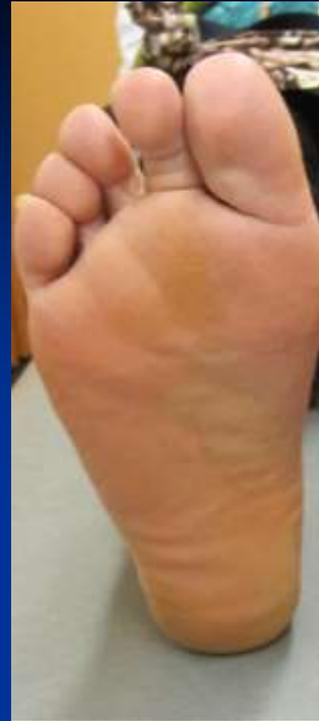

■ Orthèses

- Peut améliorer les douleurs
- Ne limite pas la progression
- Volumineux



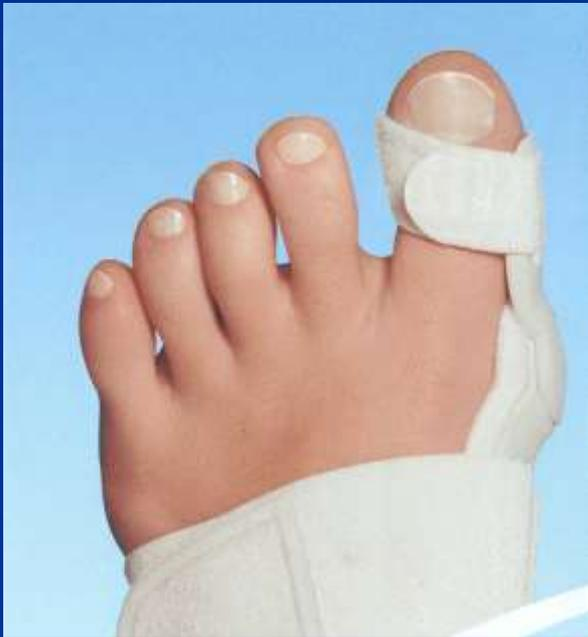

Mieux vaut dire : "Je vais me faire opérer d'un Hallux Valgus" plutôt que : "Je vais me faire rectifier l'oignon".

- Chevron
- Arthrodeuse métatarso-phalngienne
- Lapidus
- Chirurgie percutanée



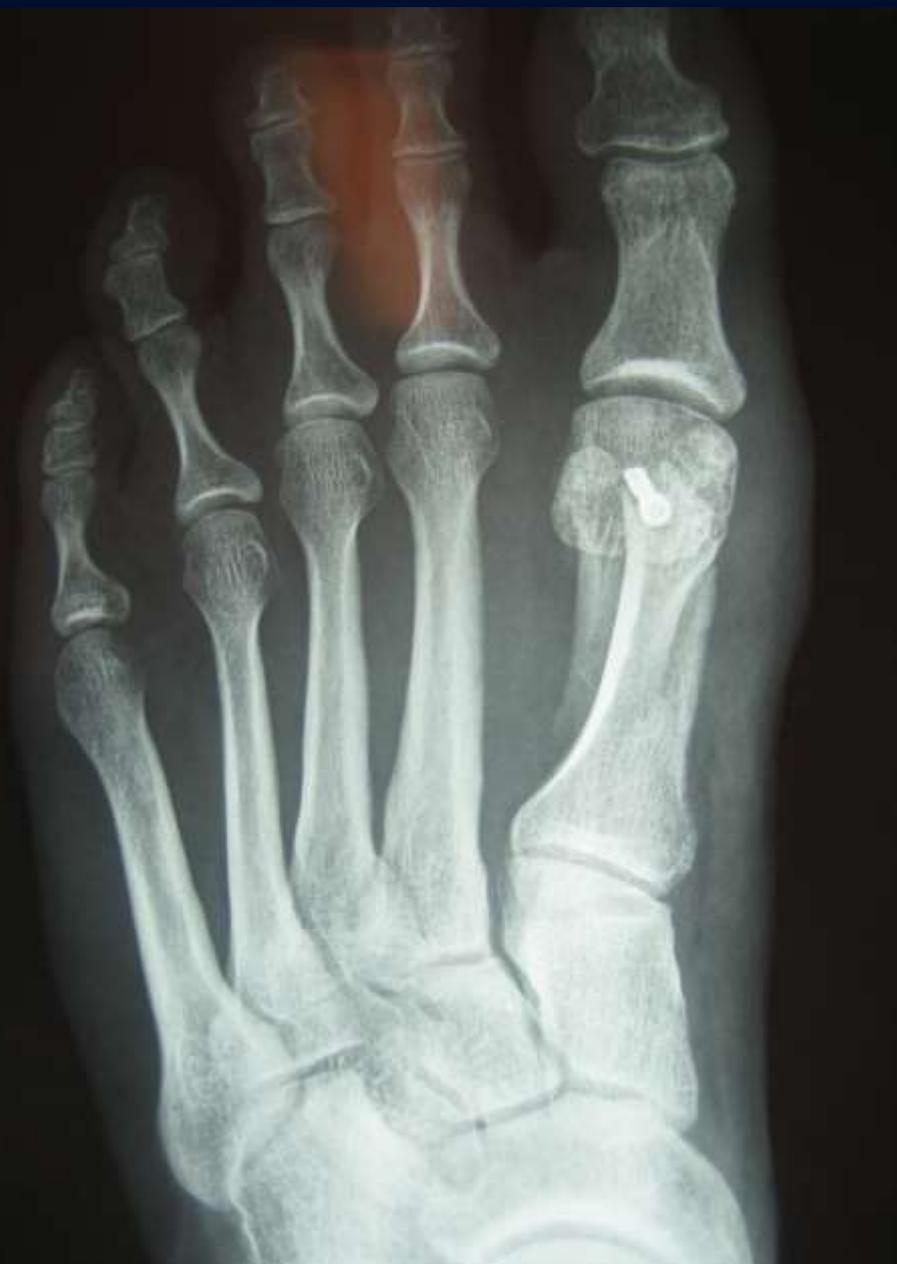

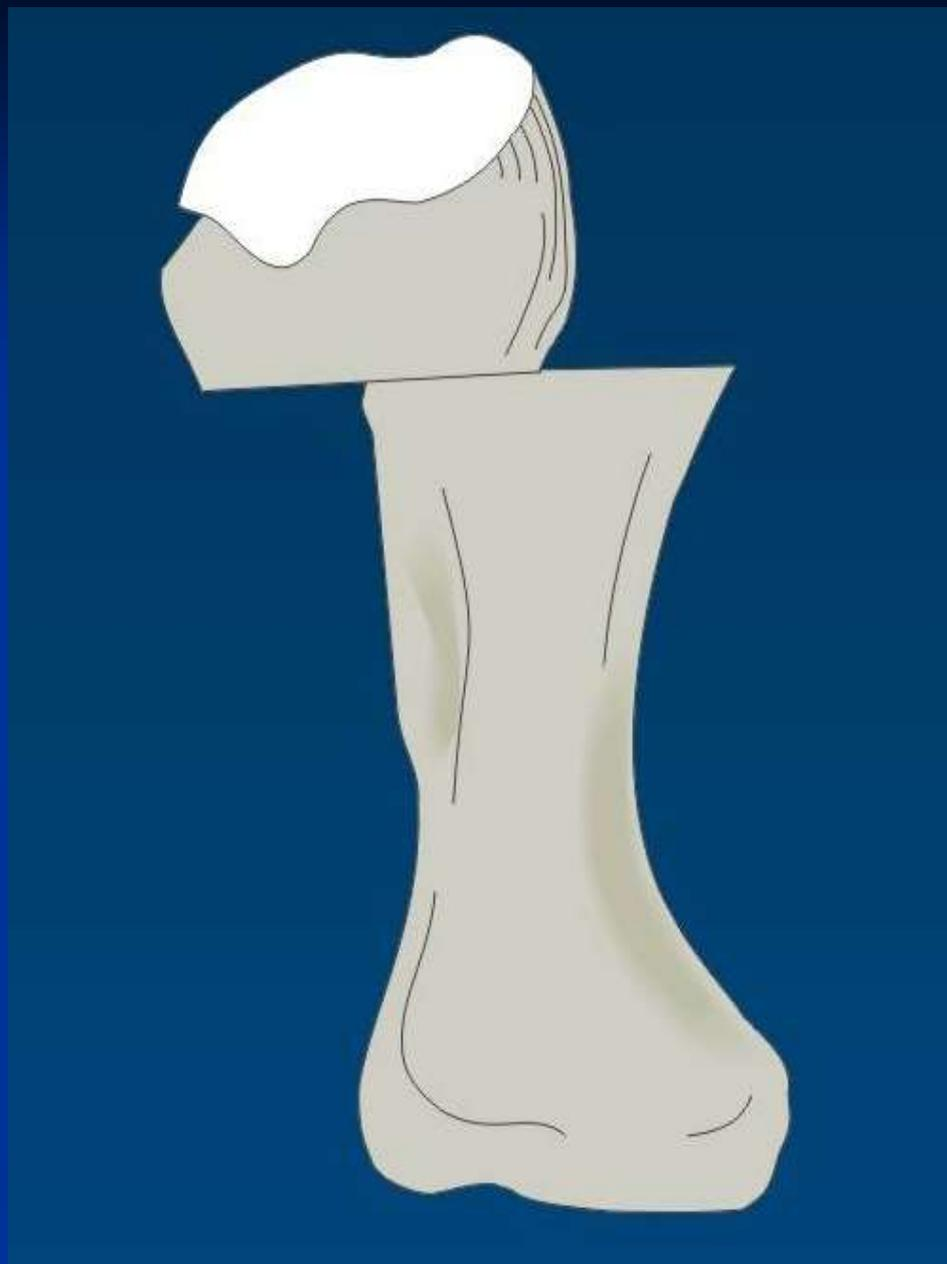

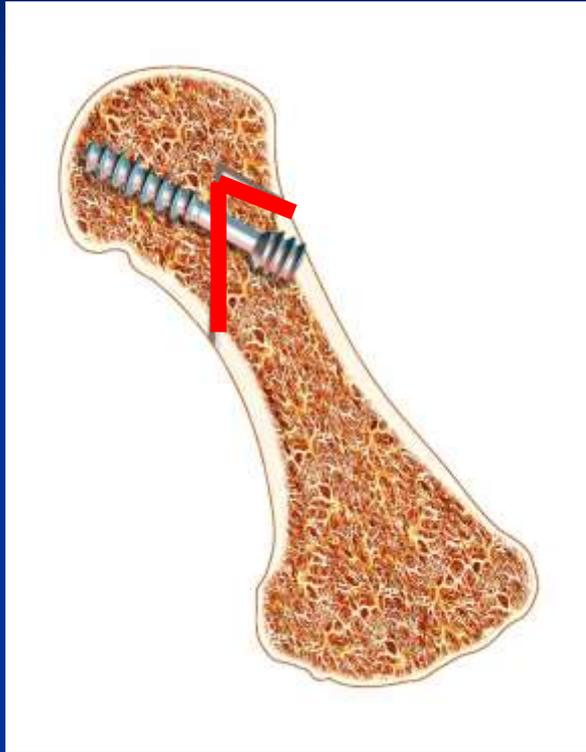

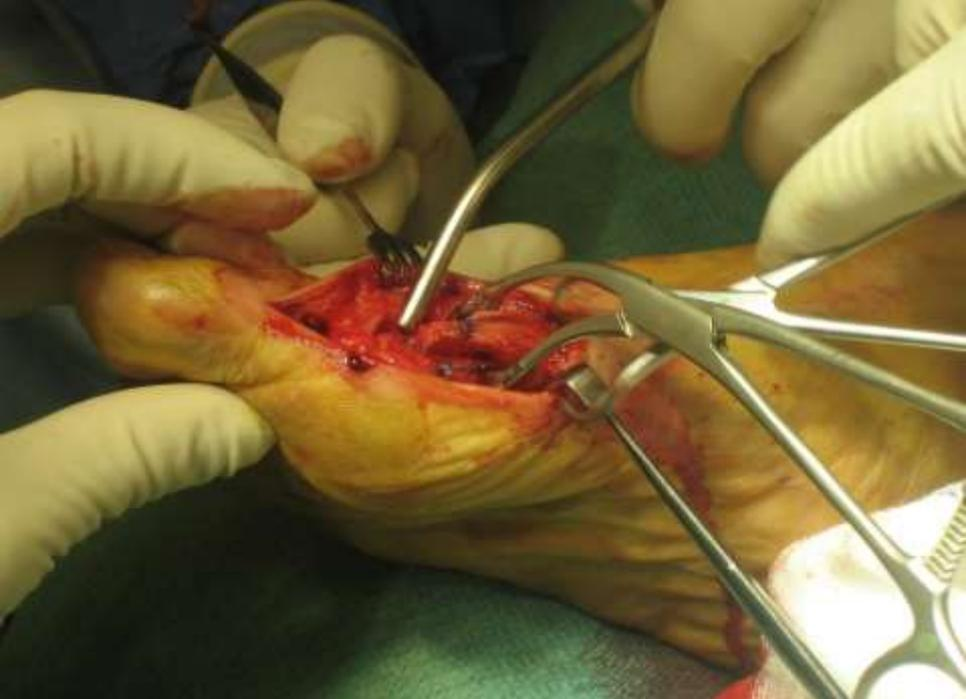

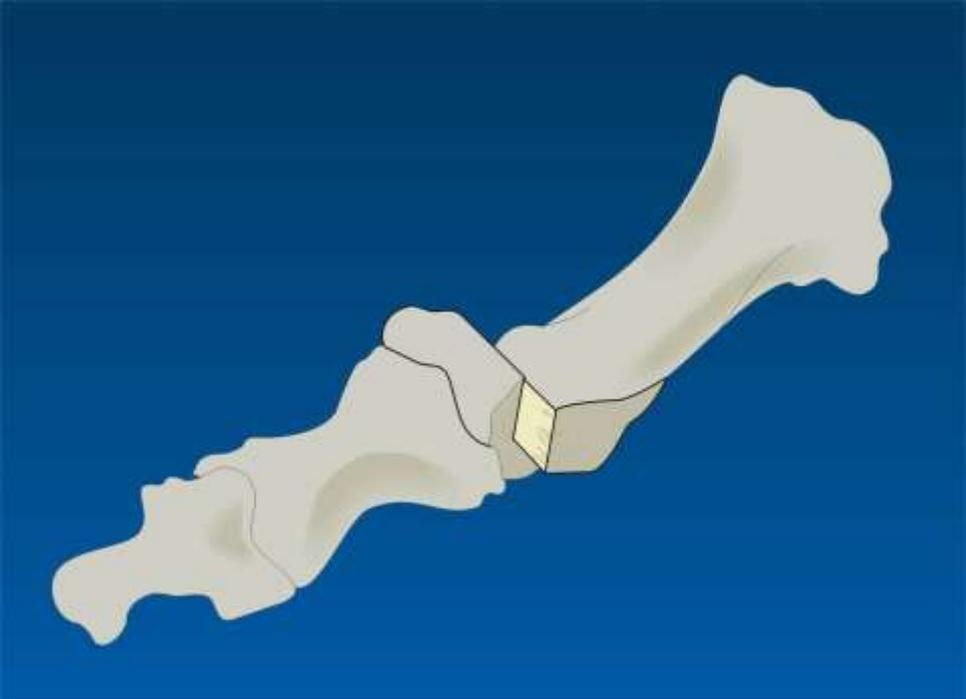

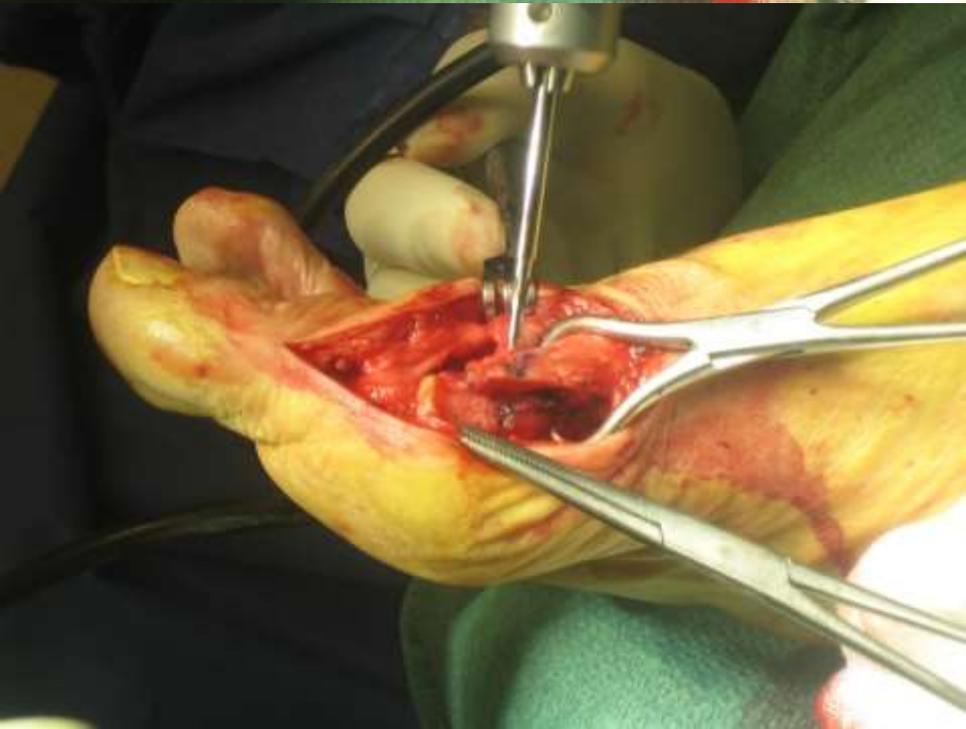

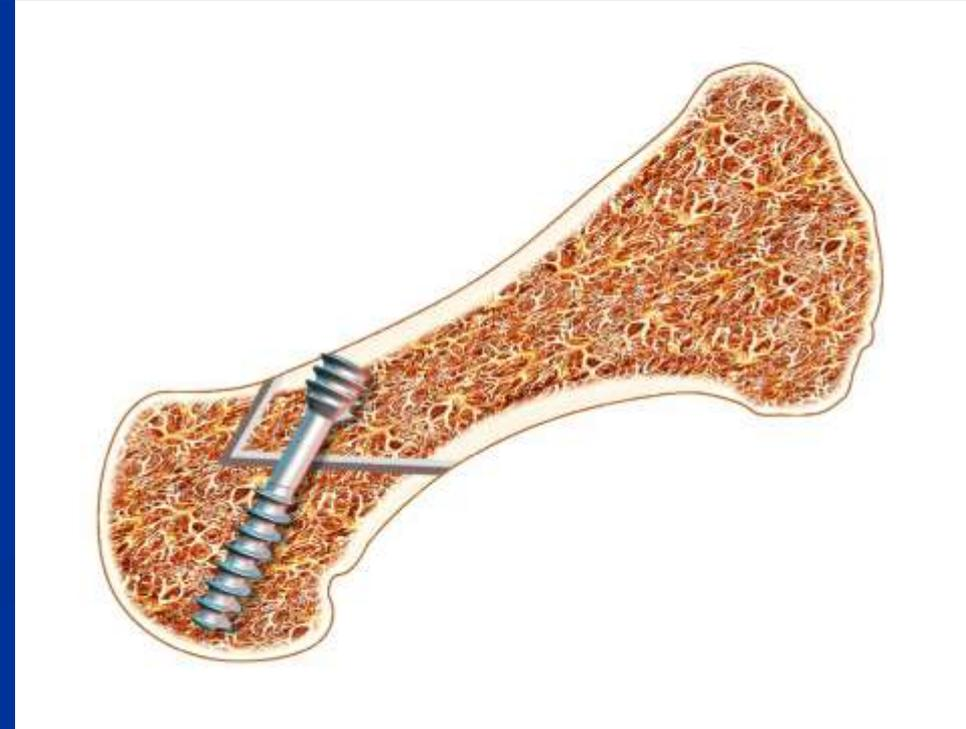

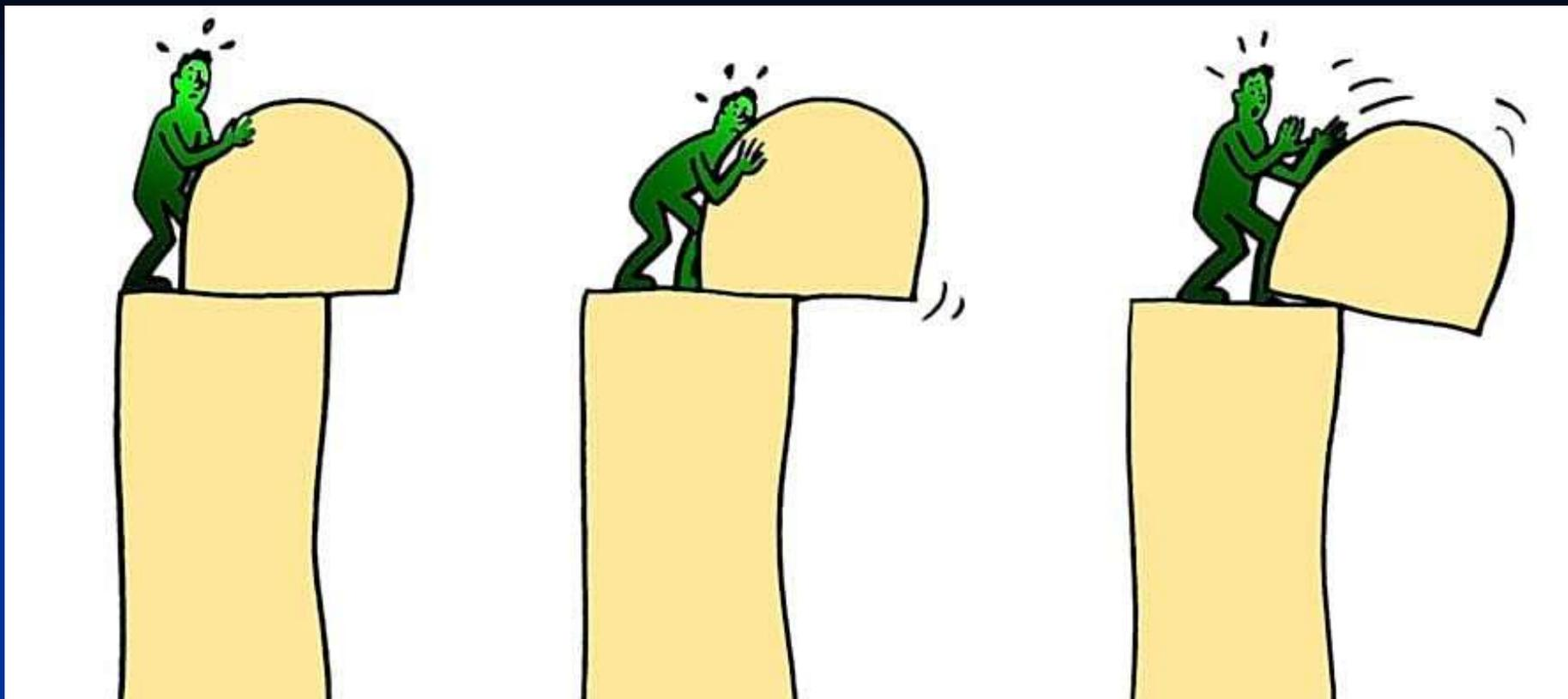

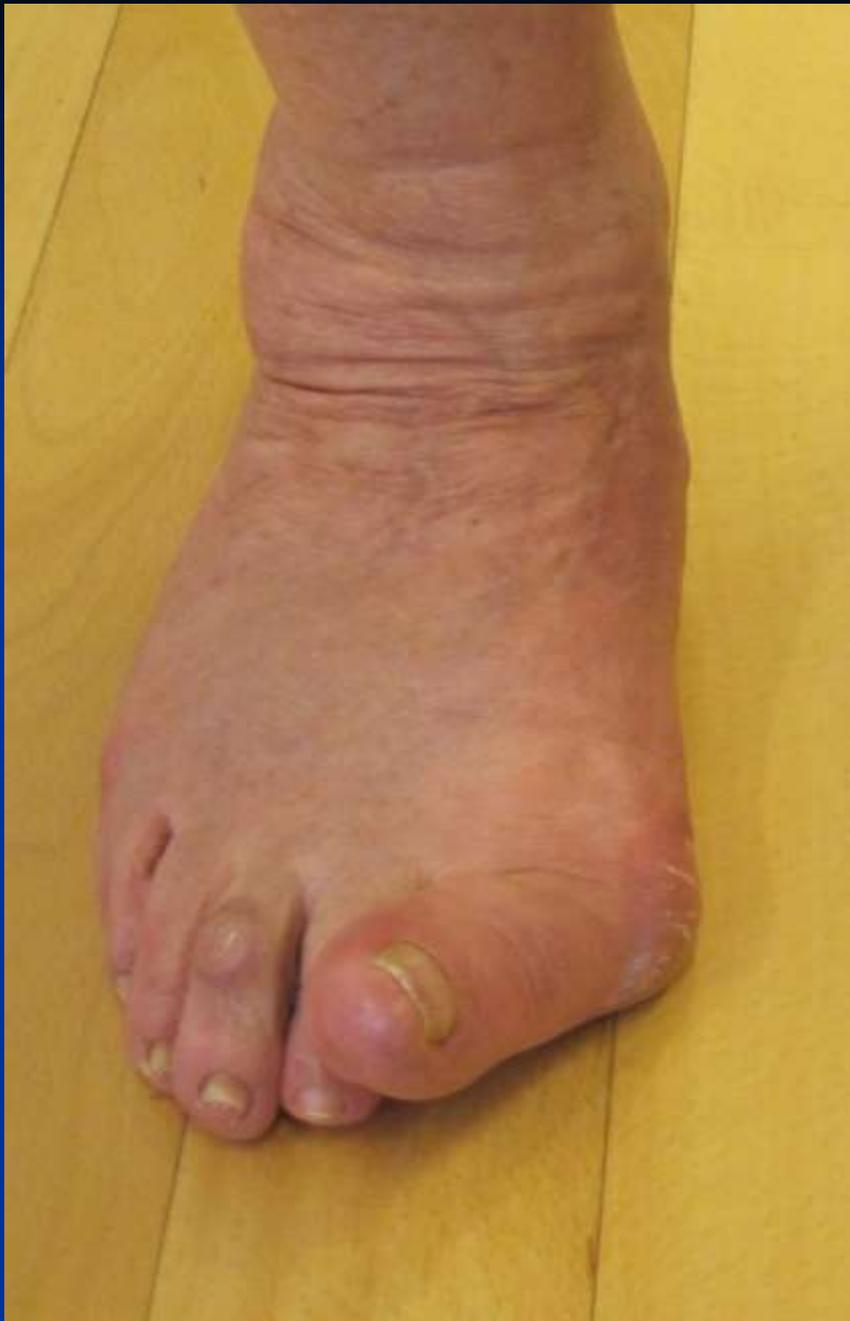

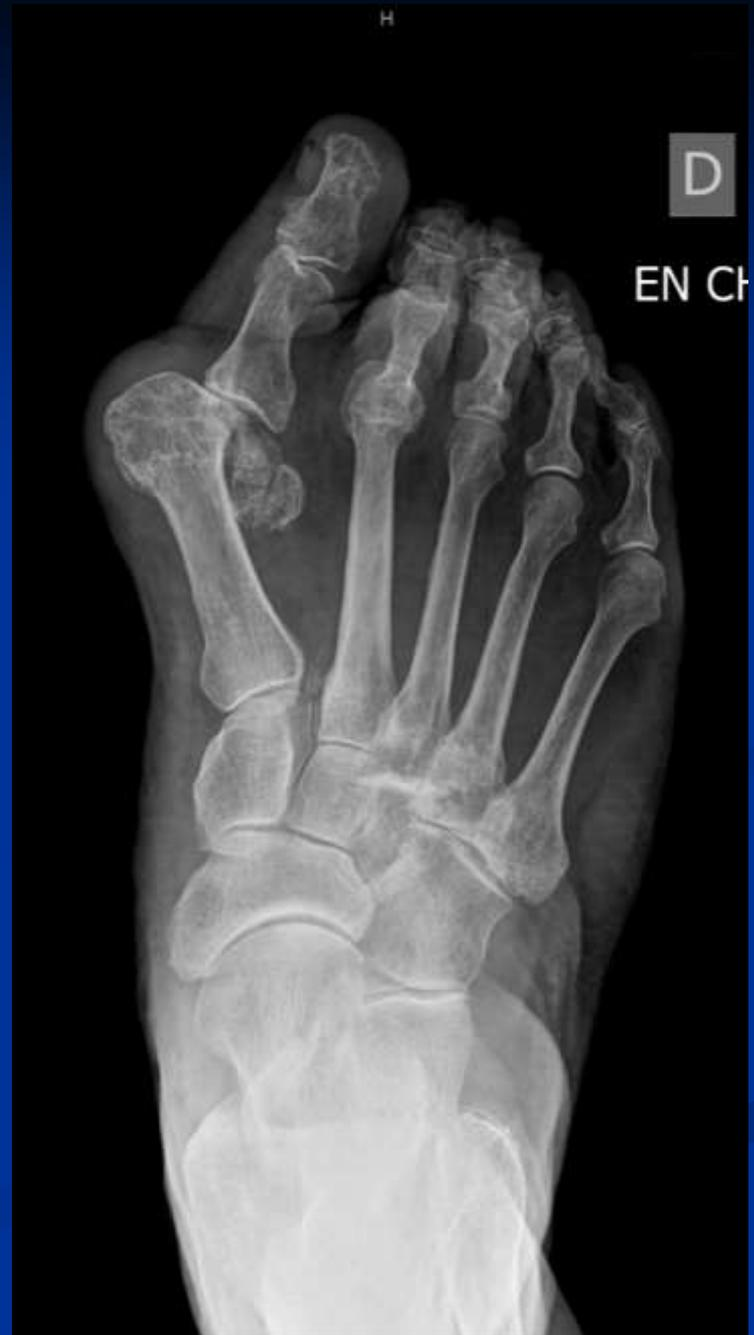

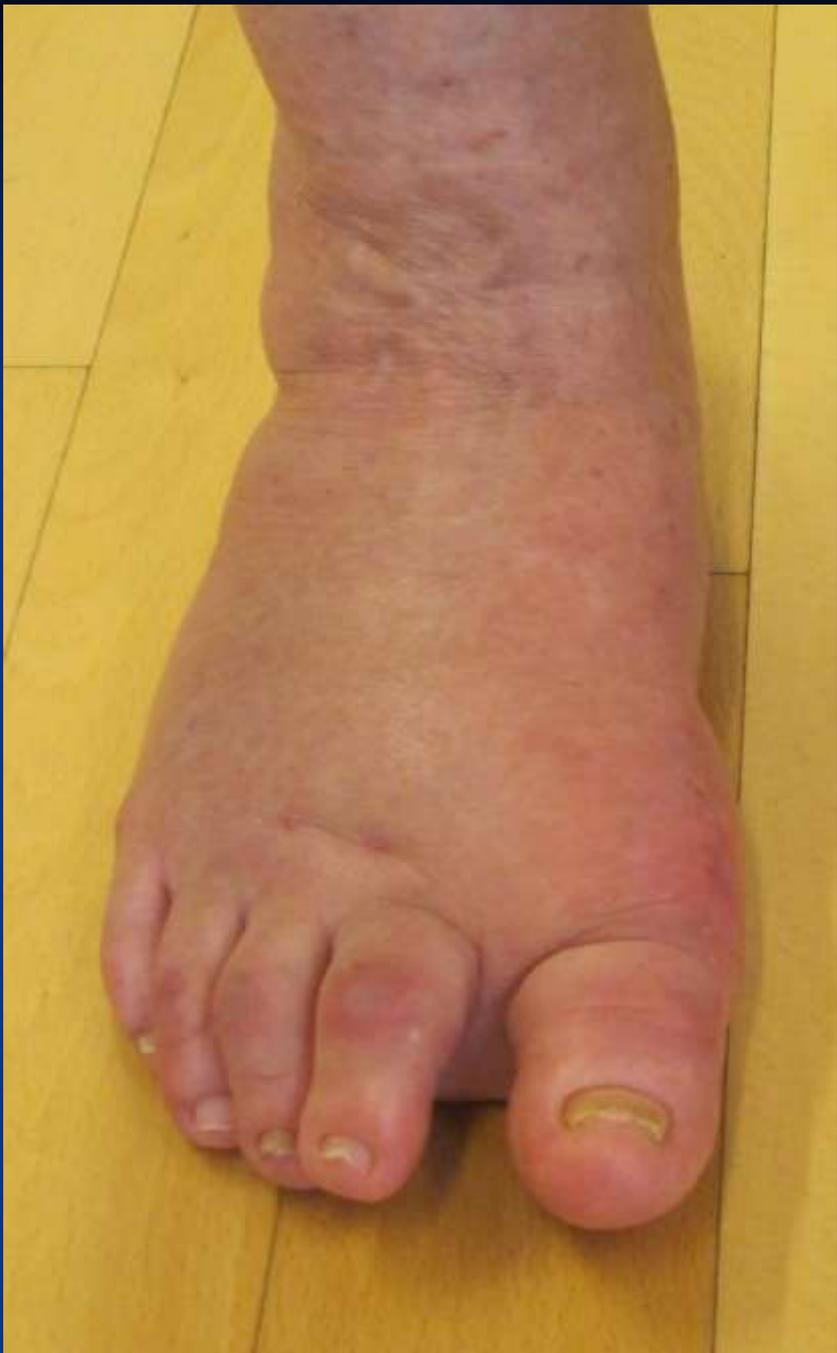

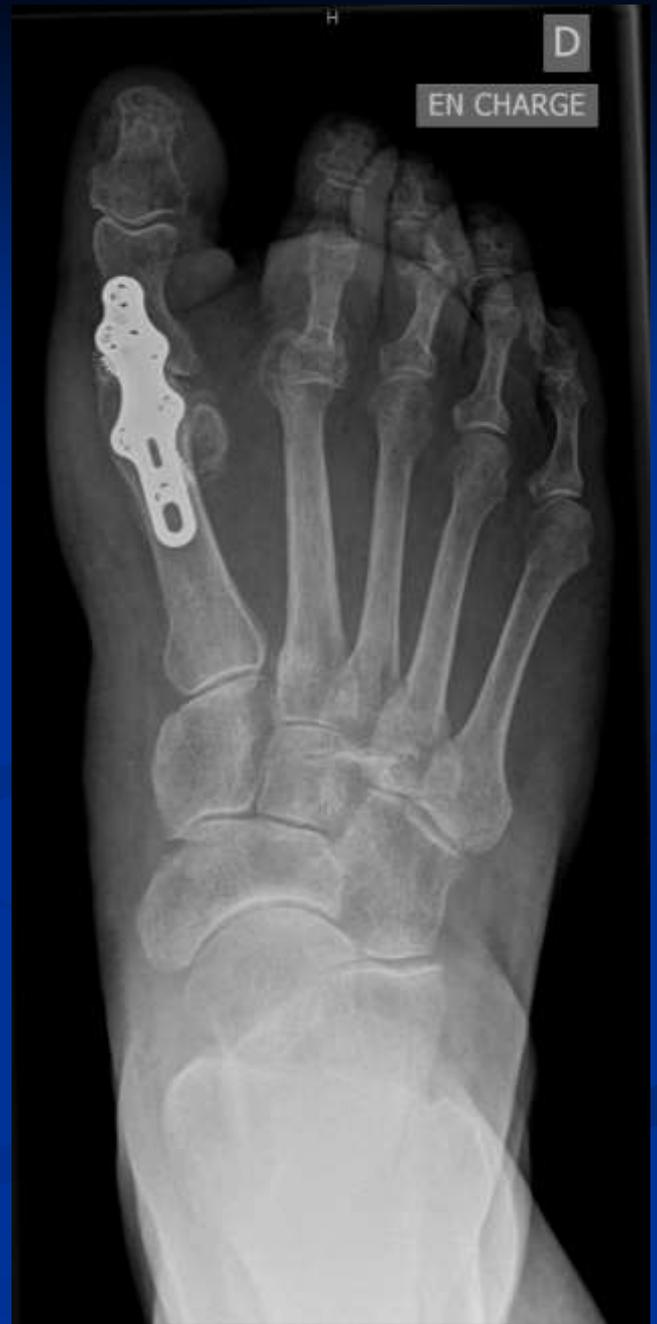

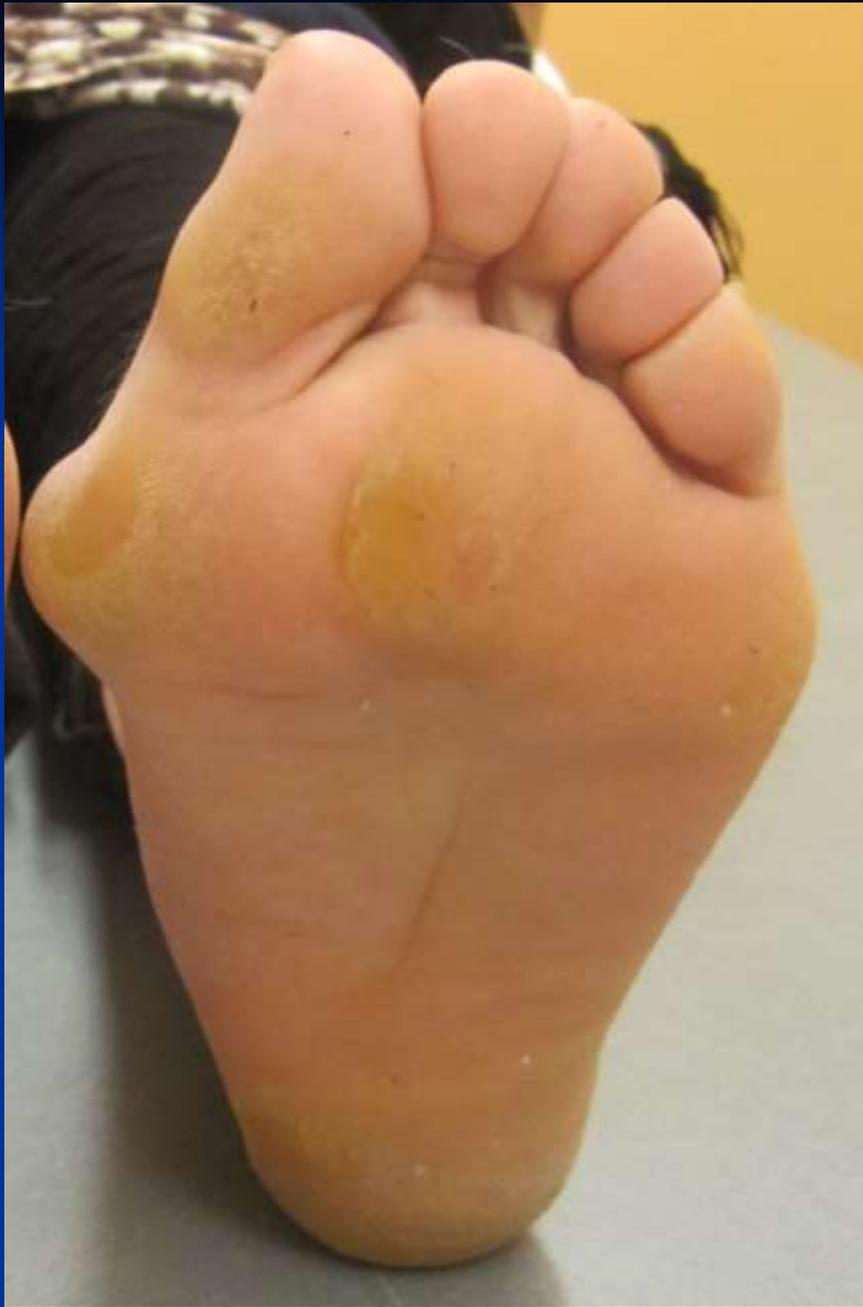

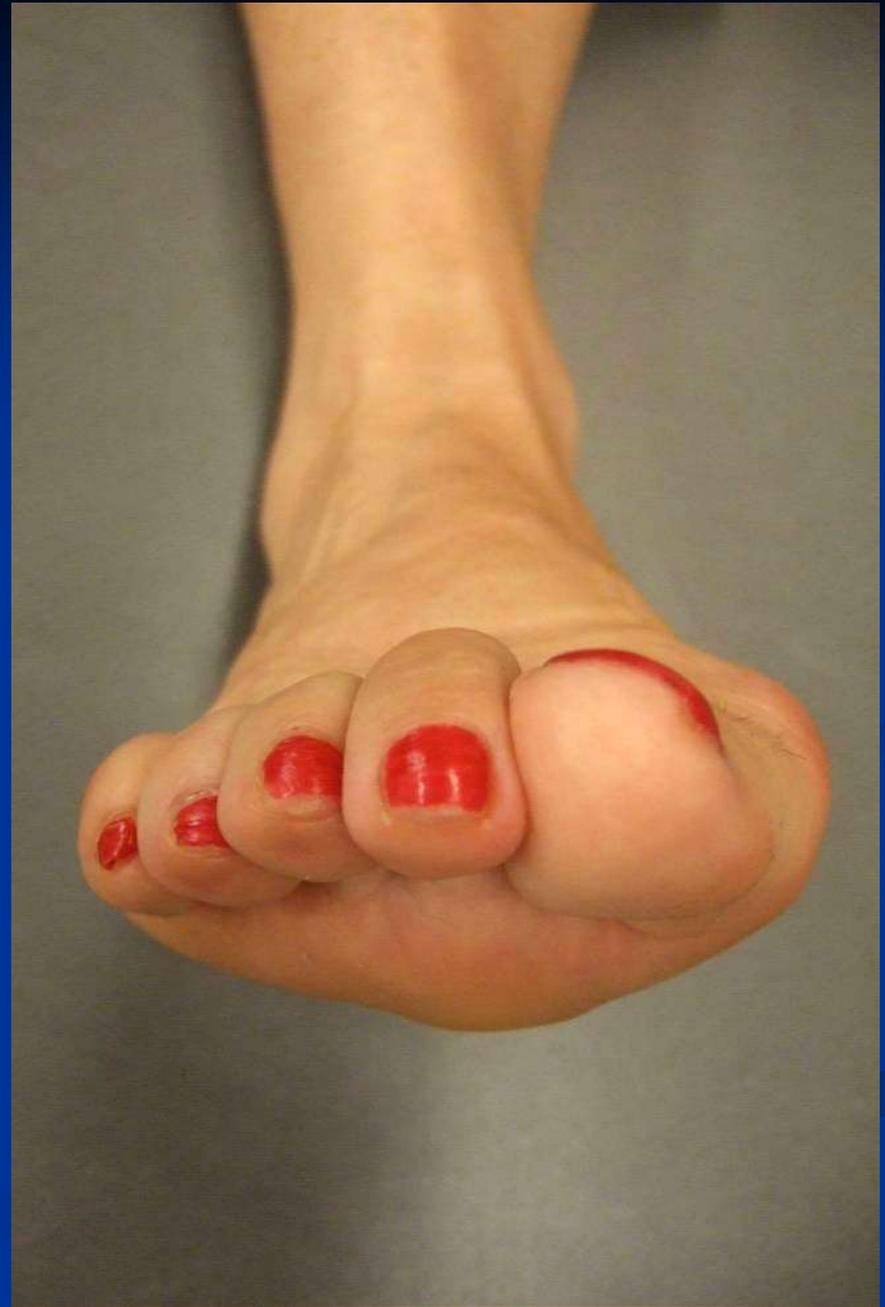

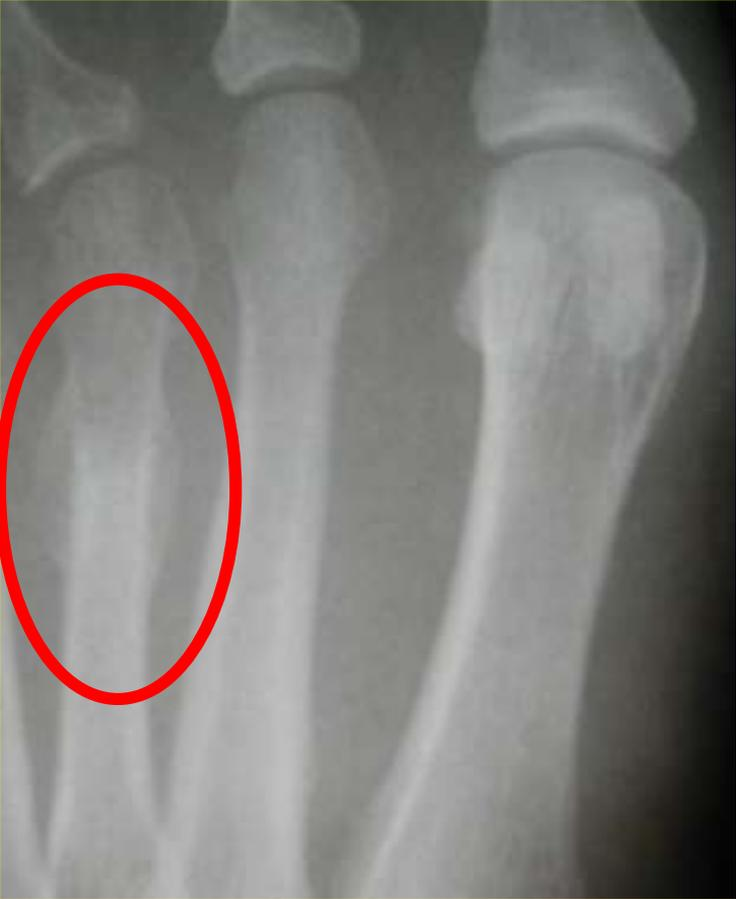

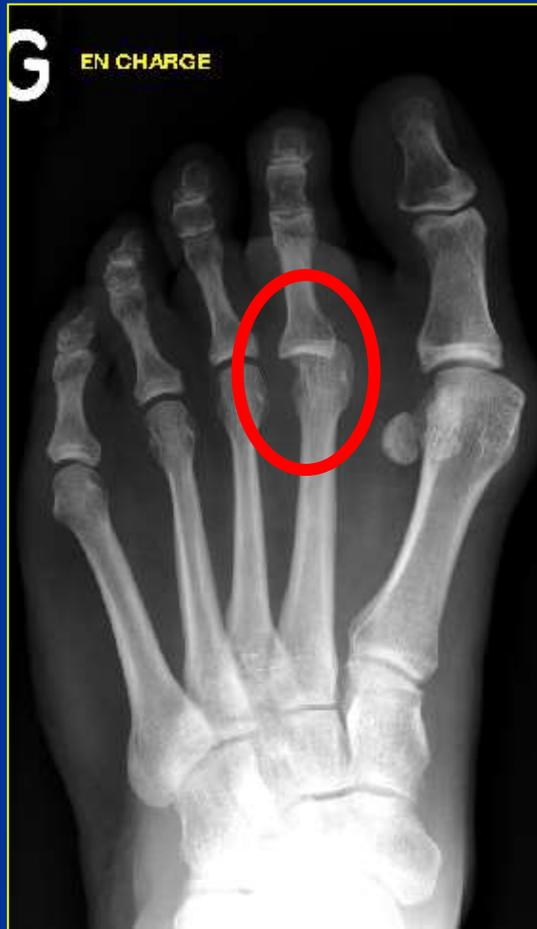

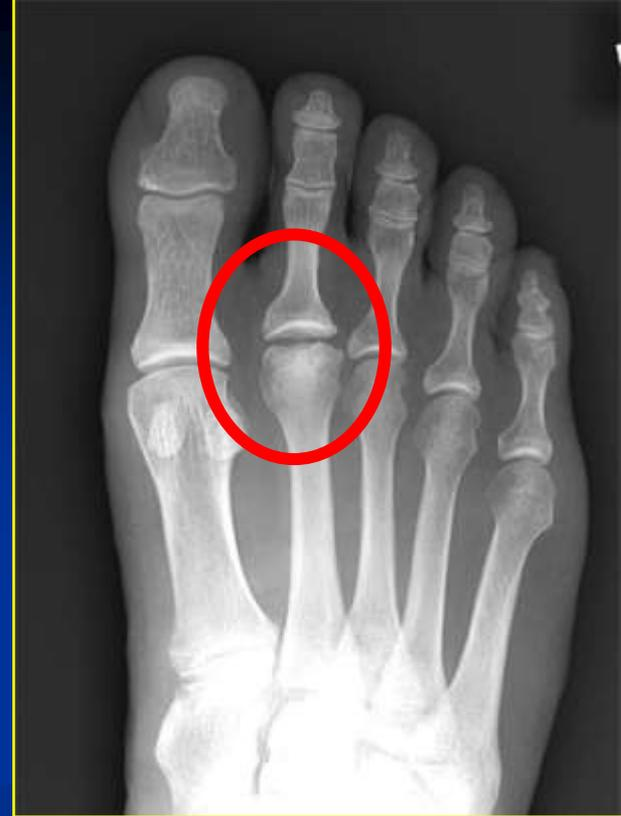

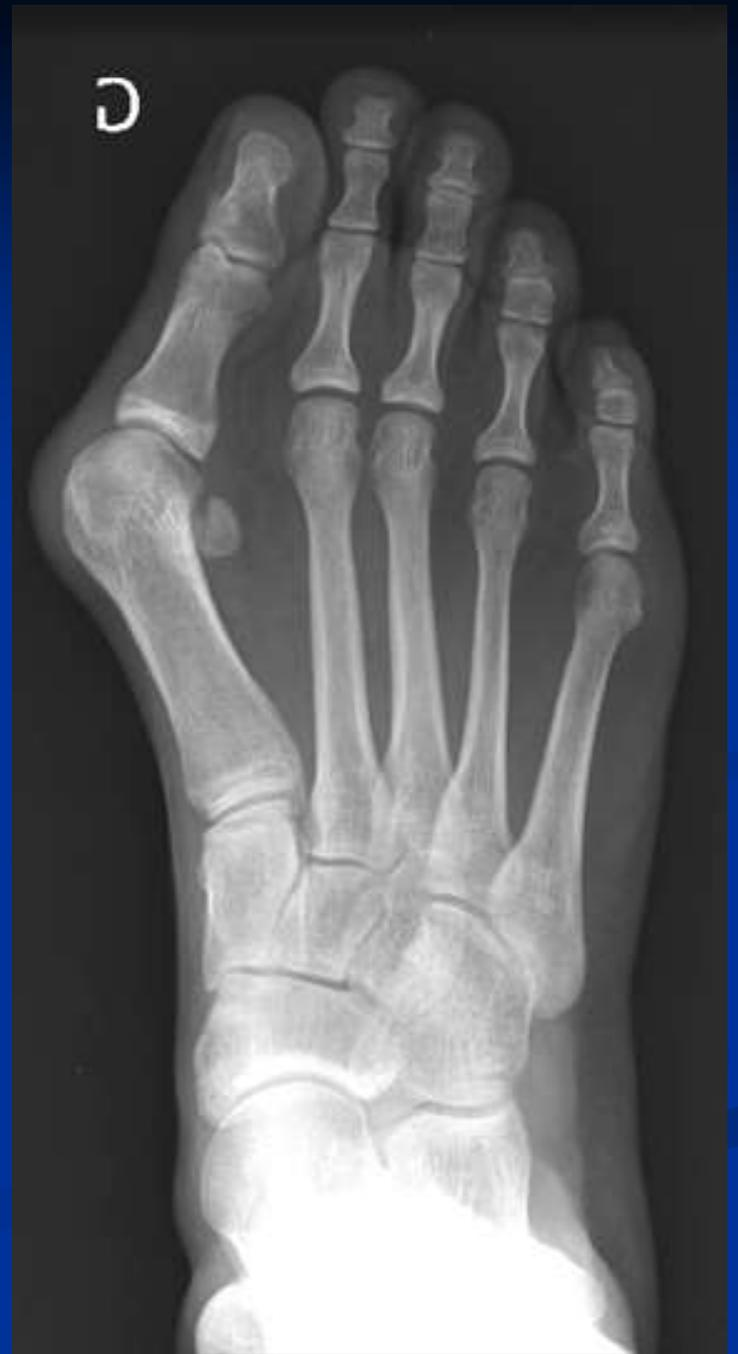

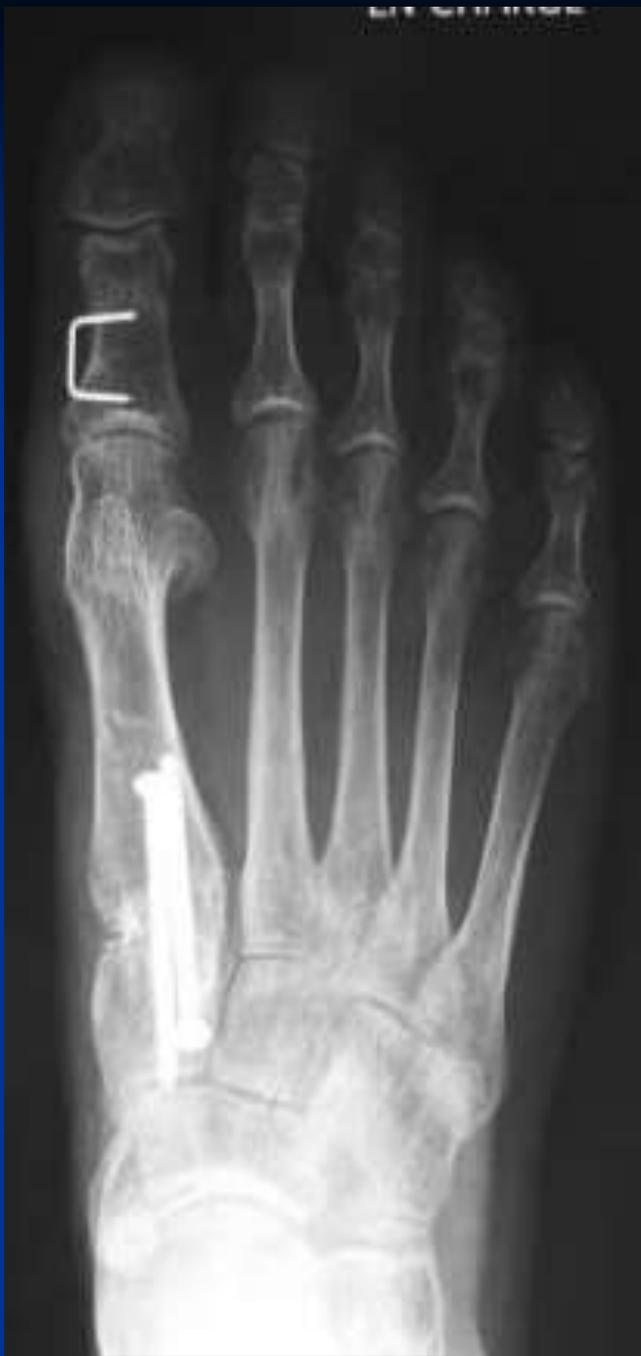

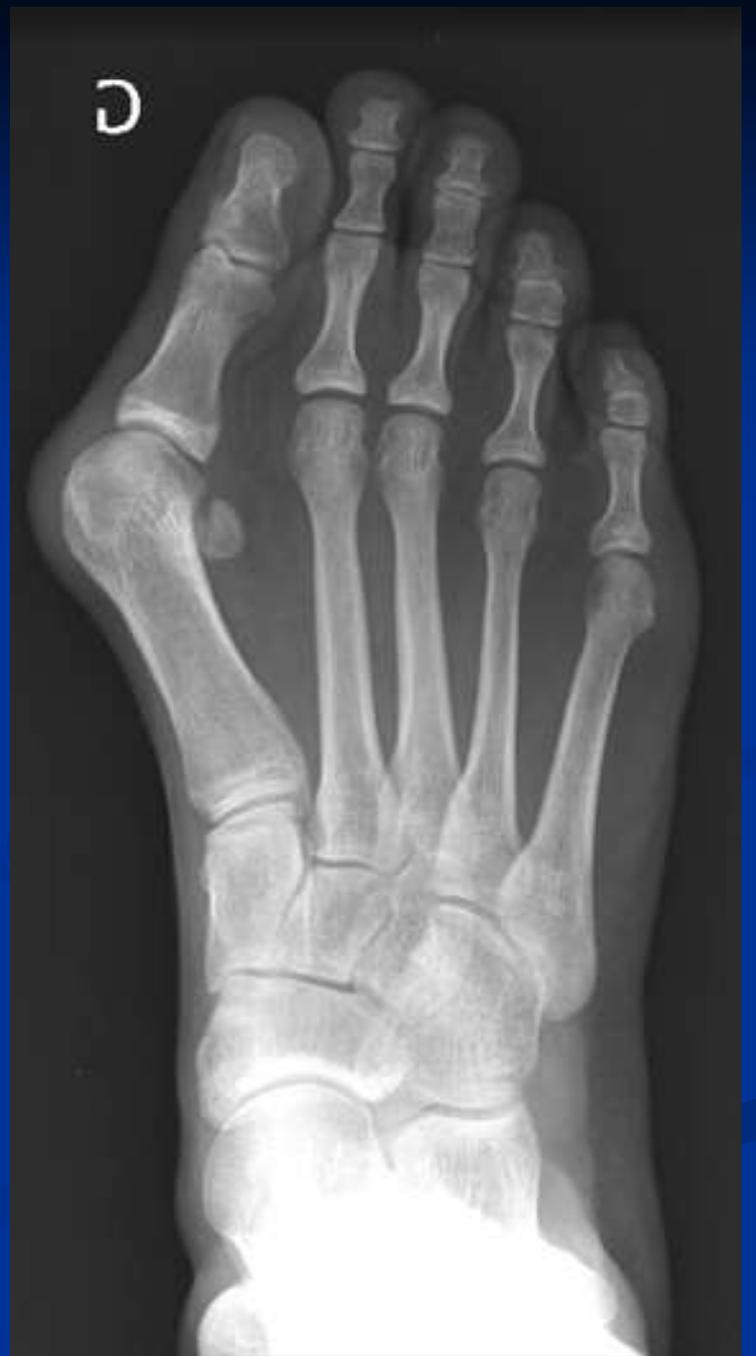

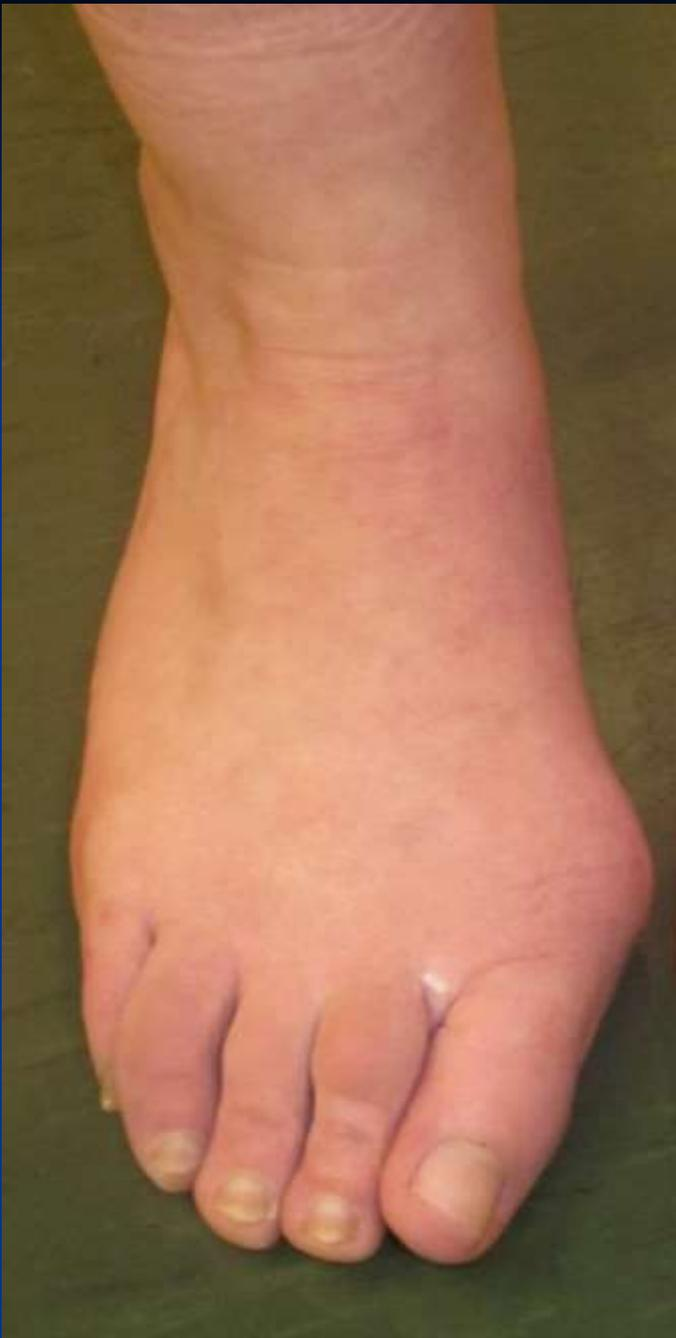

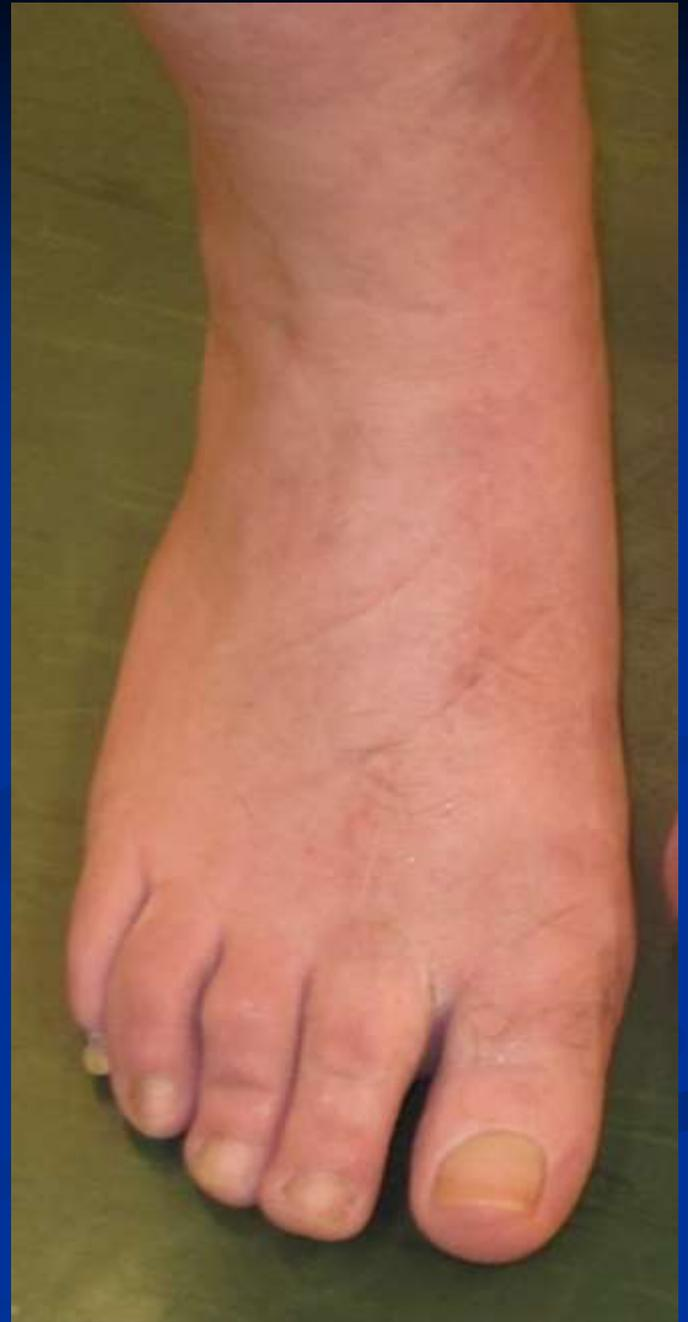

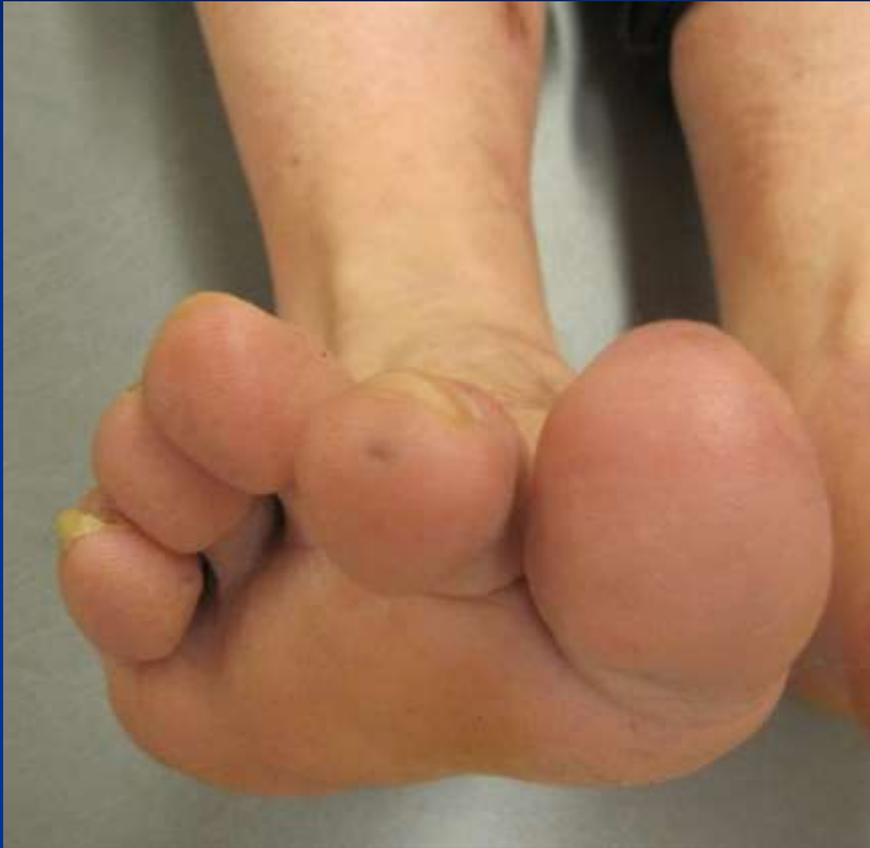

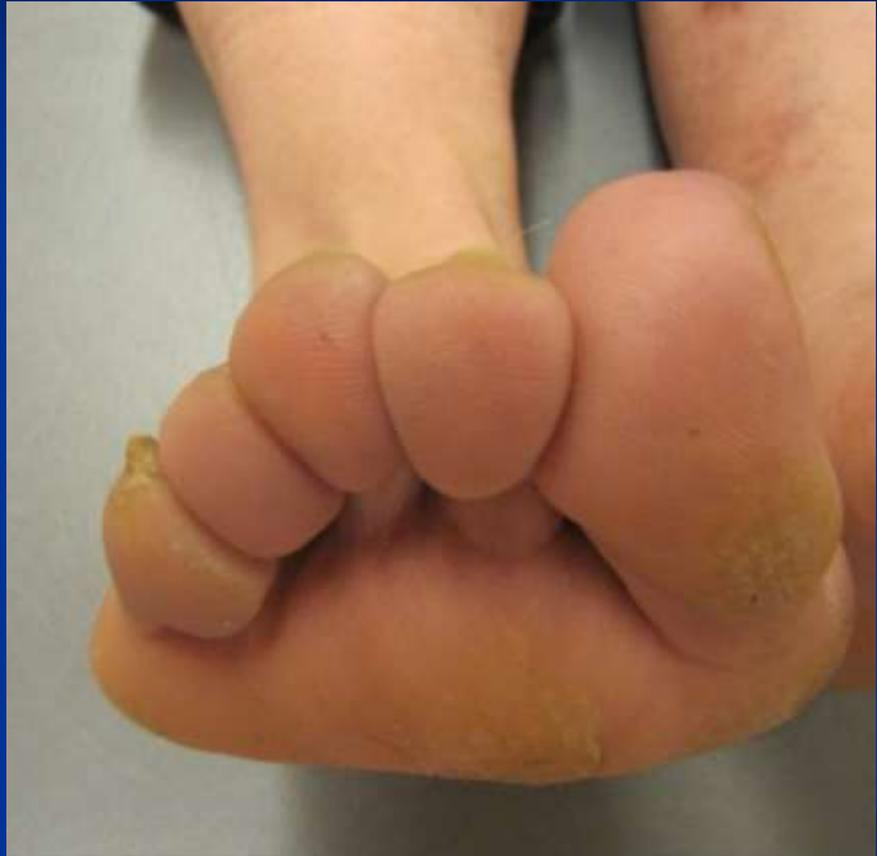

Orteils en griffes



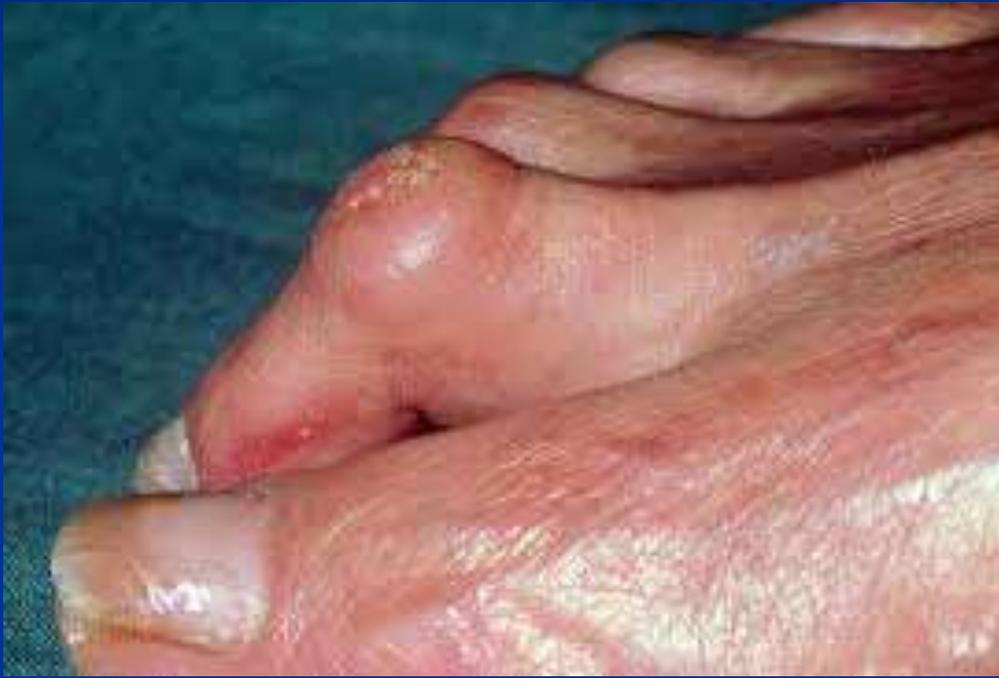

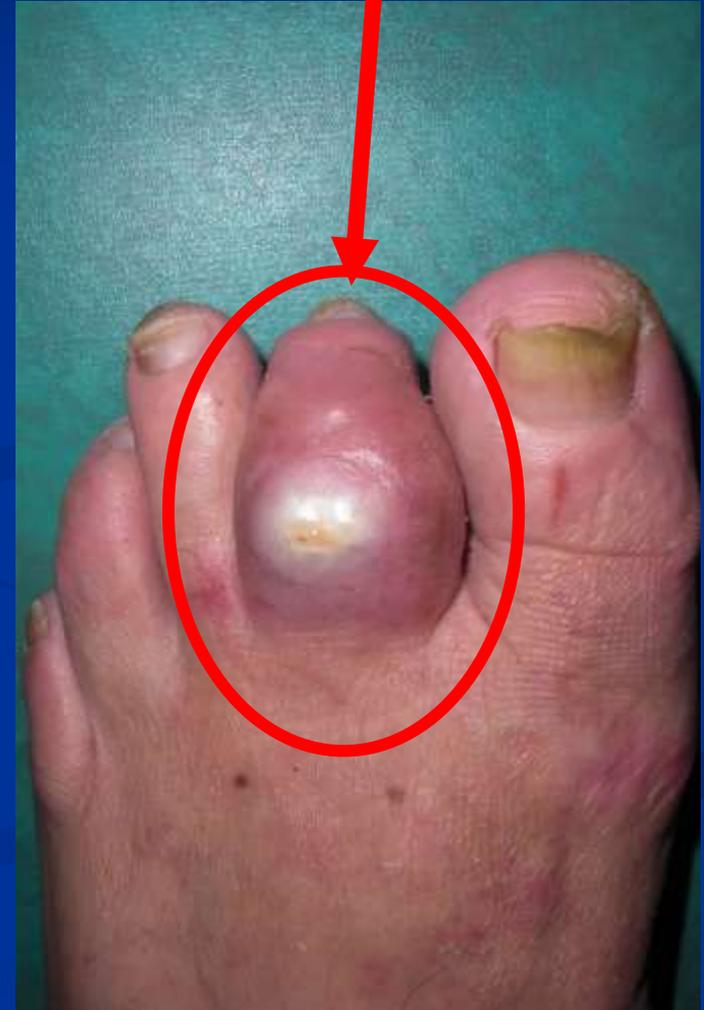

Orteils en griffes

Chirurgie mini-invasive
et percutanée du pied

avec la direction de
Carole Cassier

Praticien :
Lionel Douvroux

Avec la collaboration
du LIFECHP

MINIUSP



Cirugía
Percutánea
del Pie



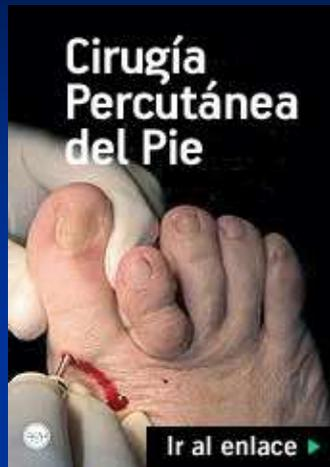

Ir al enlace ▶



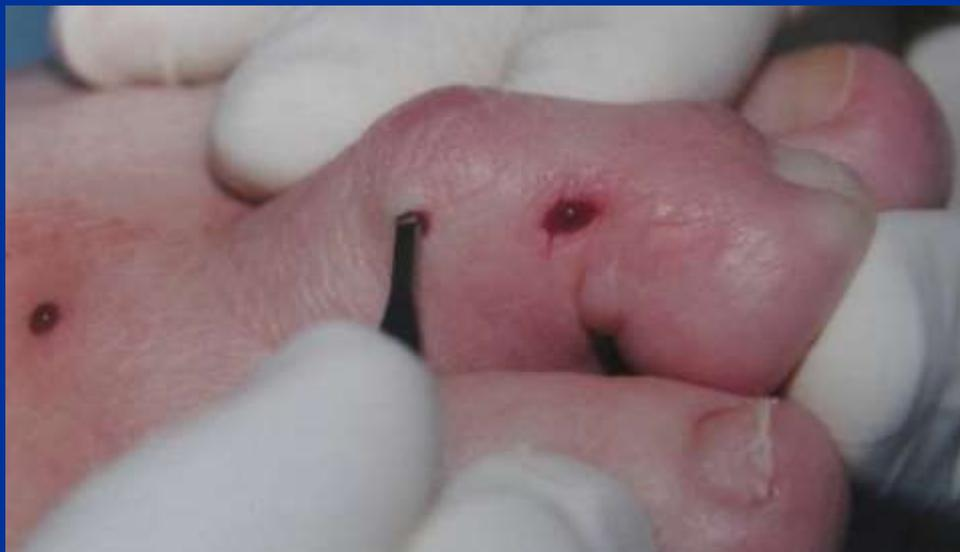

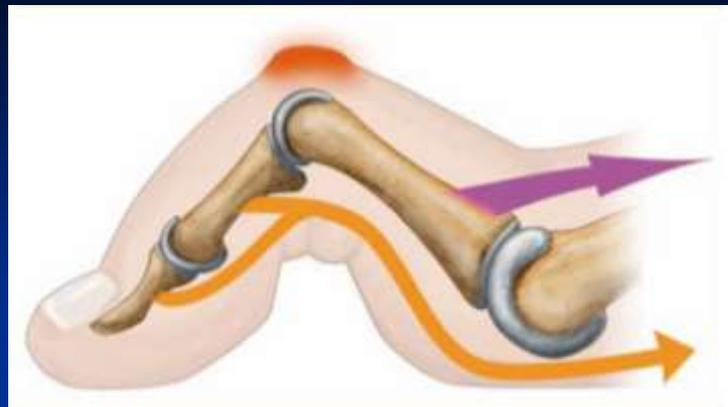

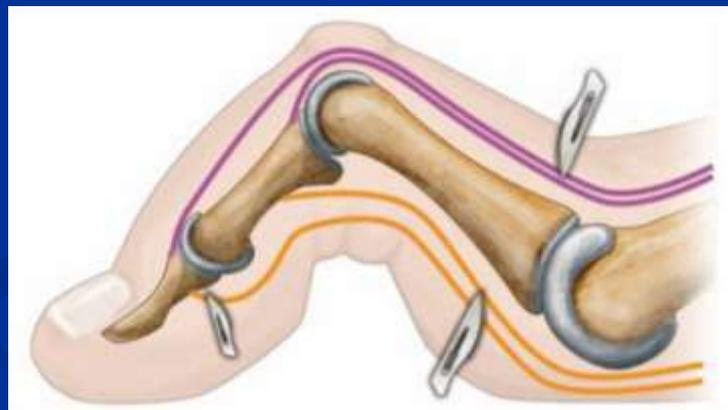

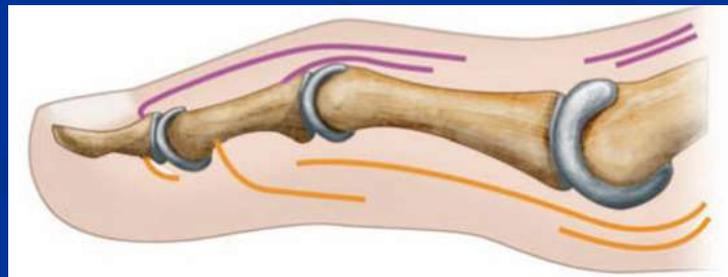

Orteils en griffes



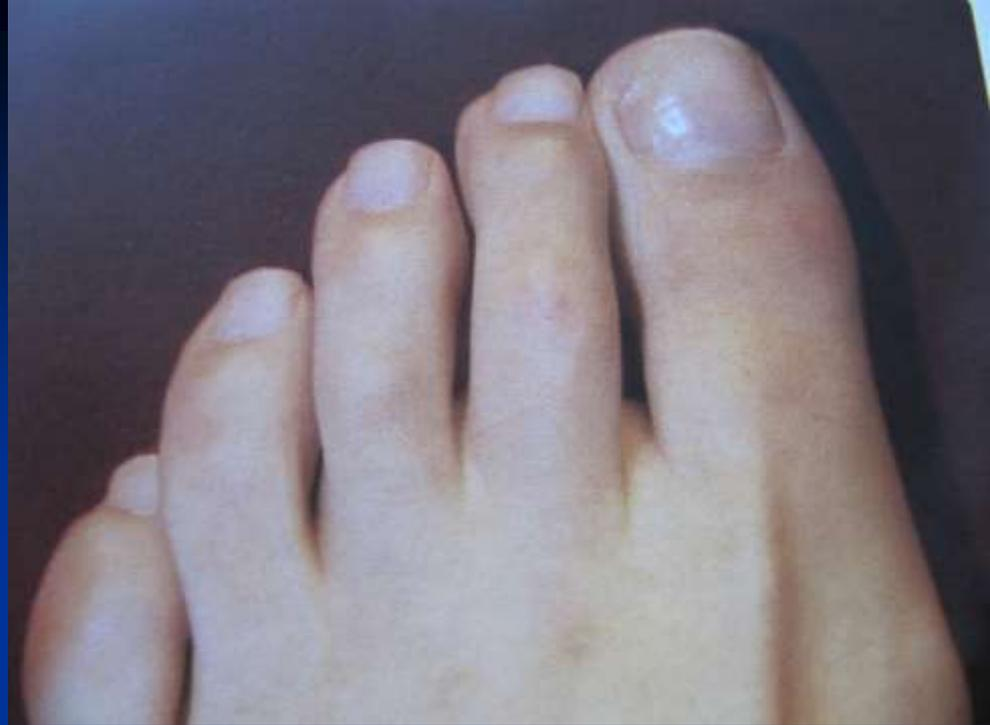

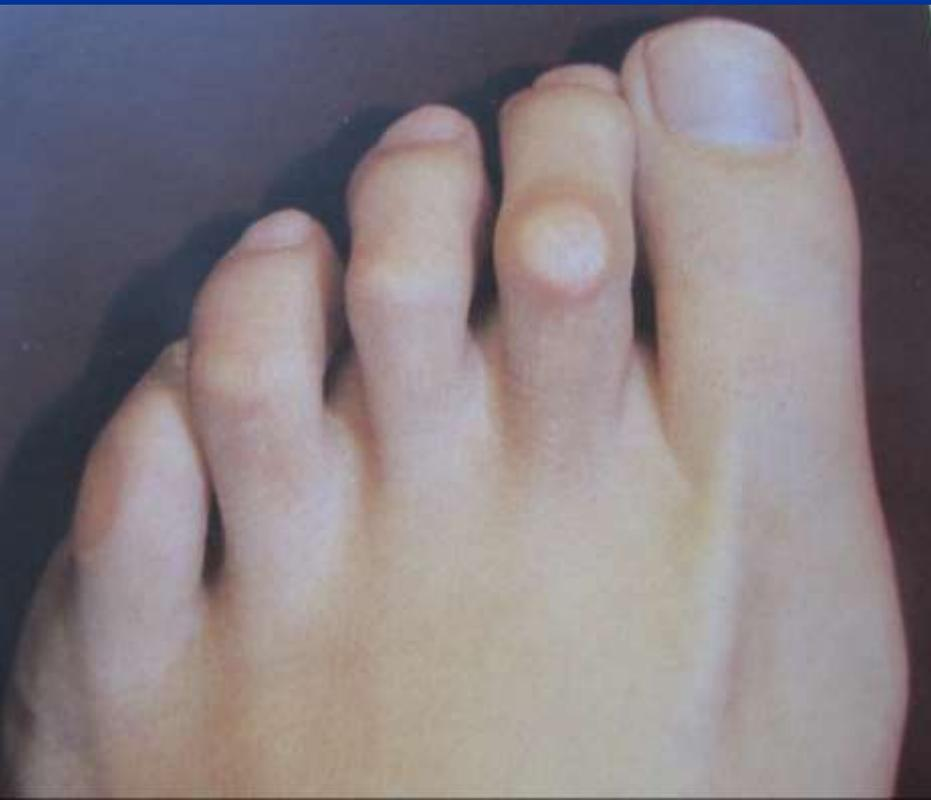

Talalgies – éperon calcanéen



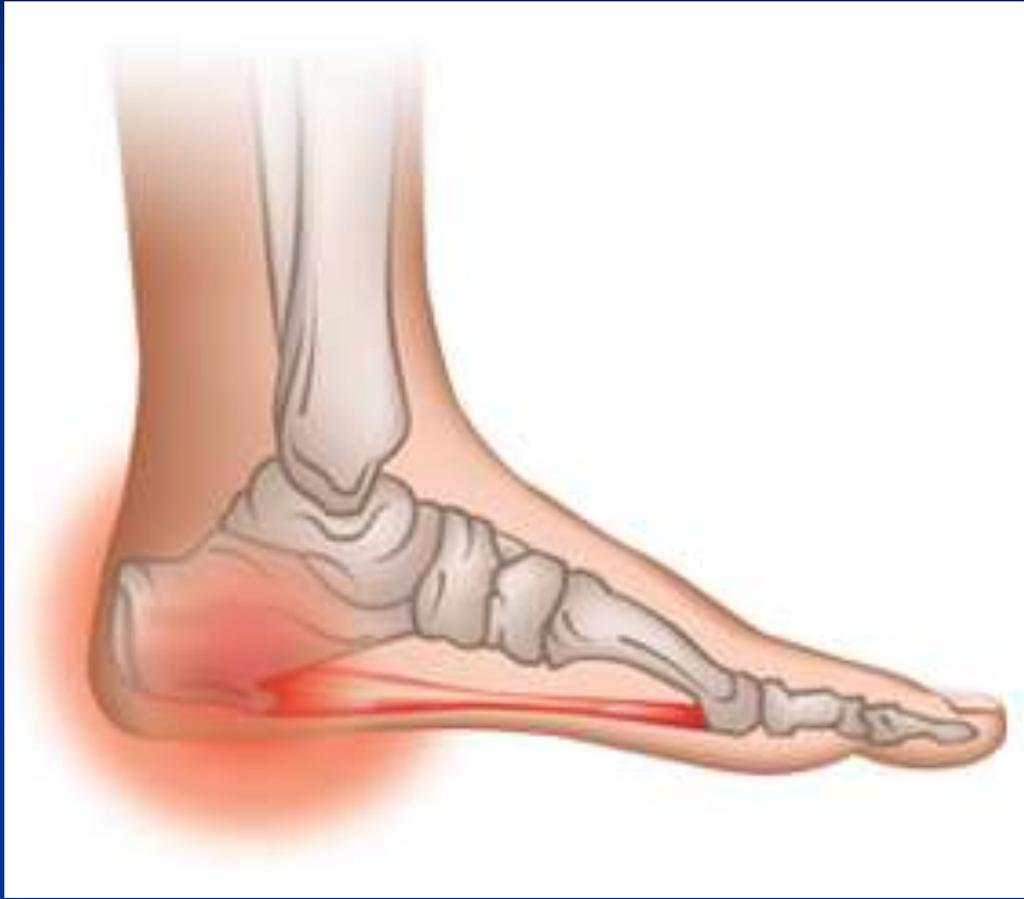

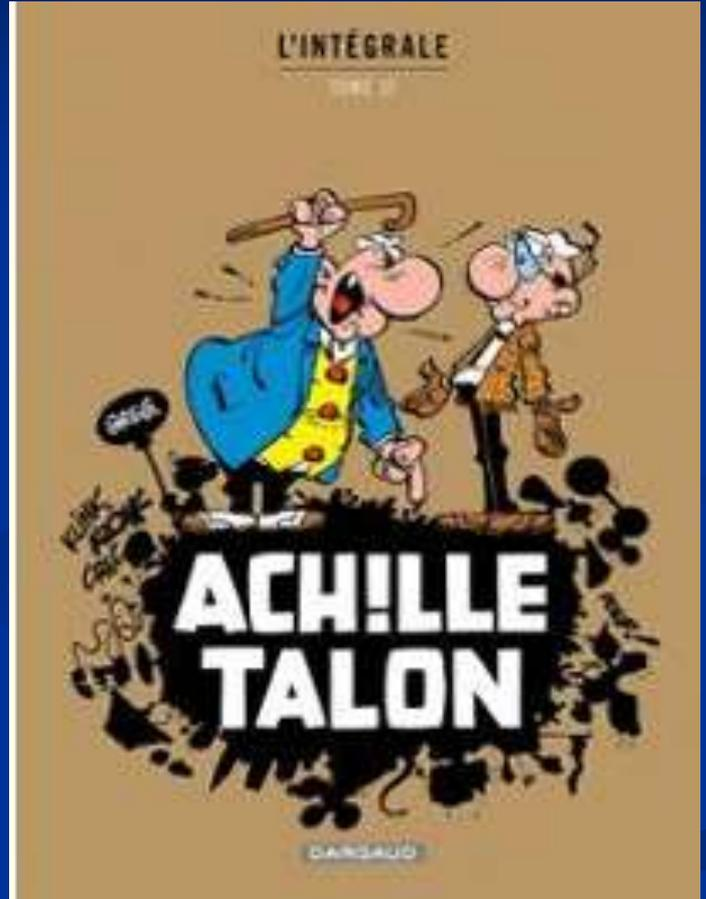

Talalgies – éperon calcanéen



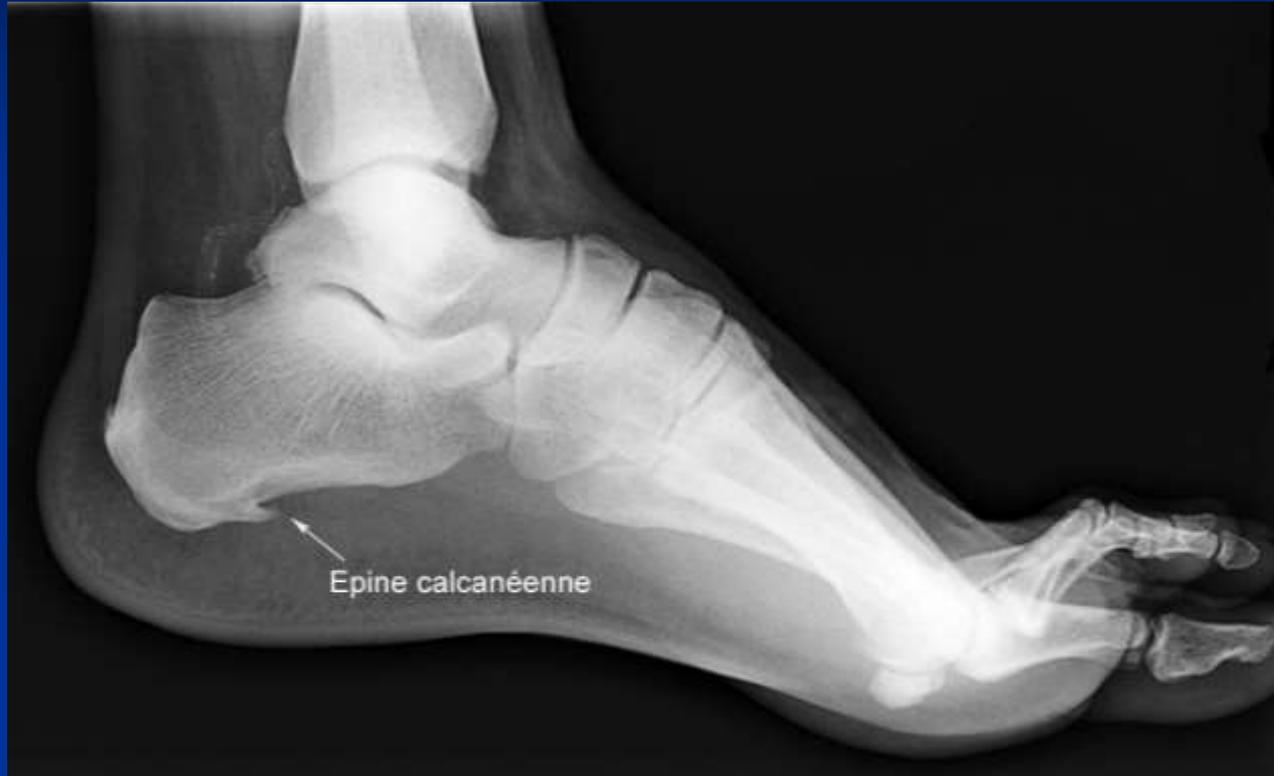

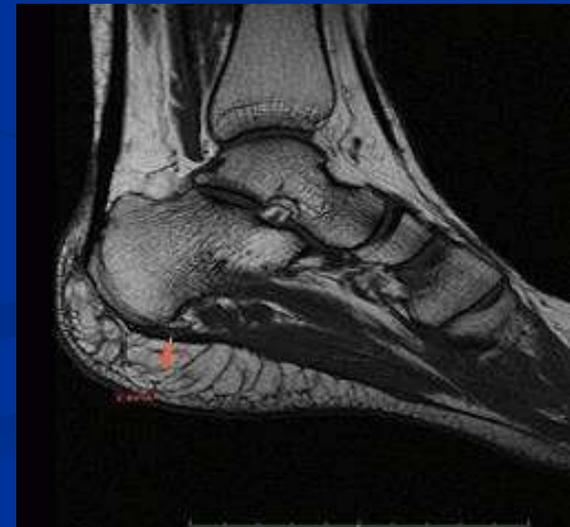

Talalgies – éperon calcanéen



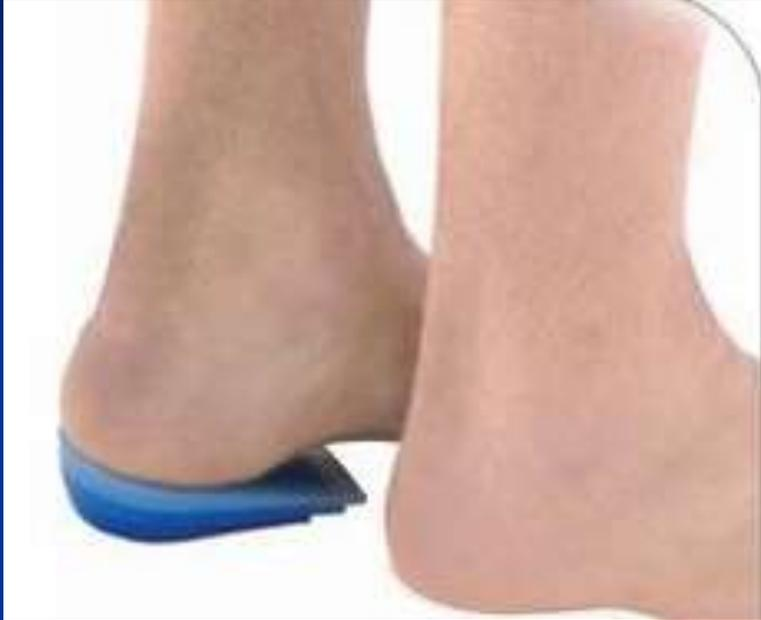

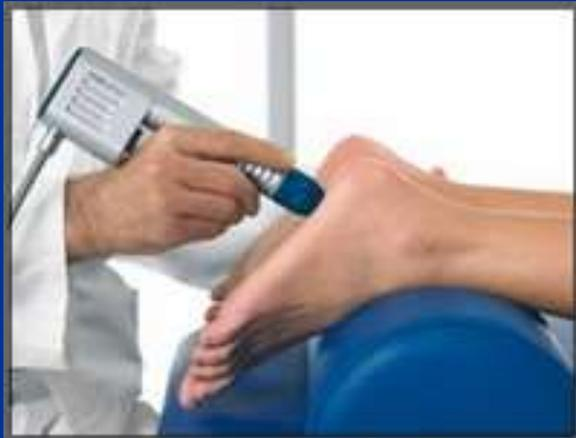

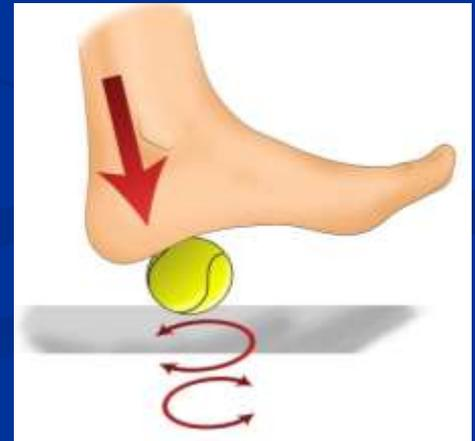

Talalgies – éperon calcanéen



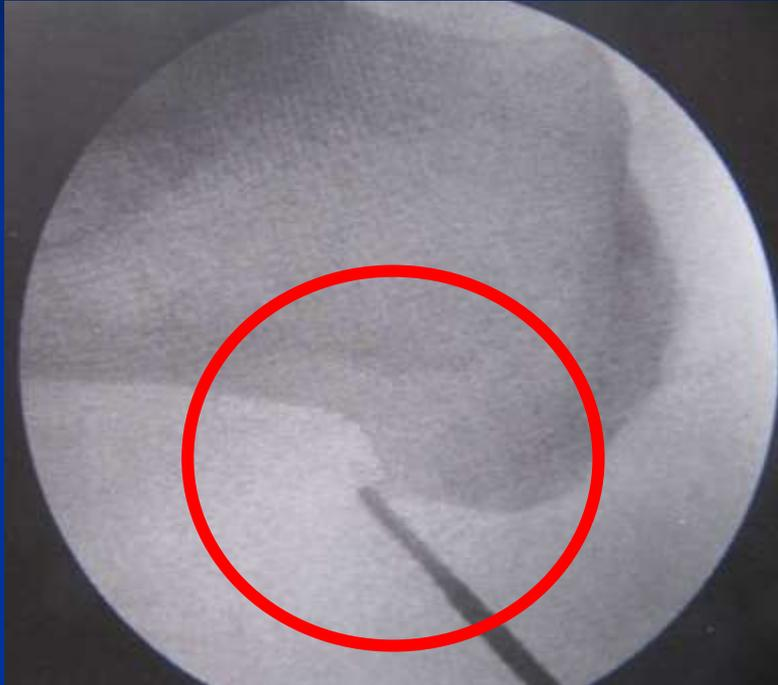

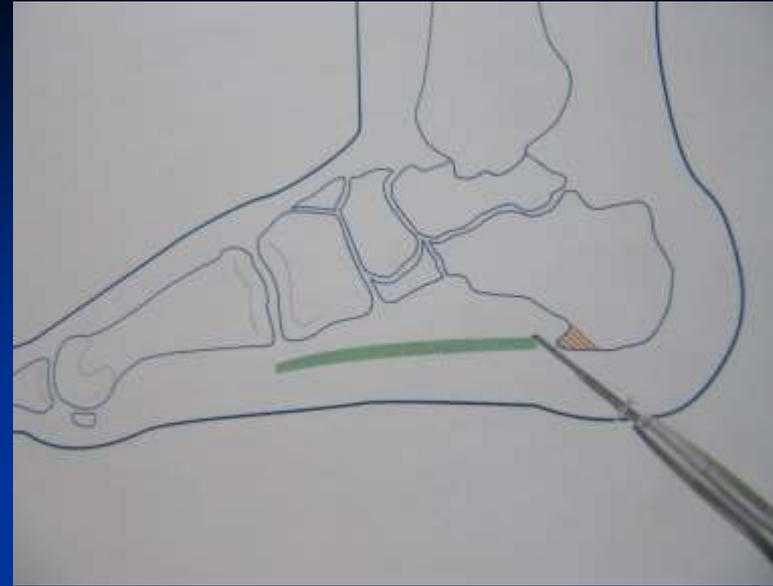

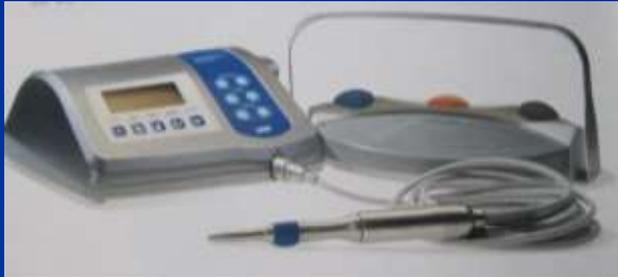

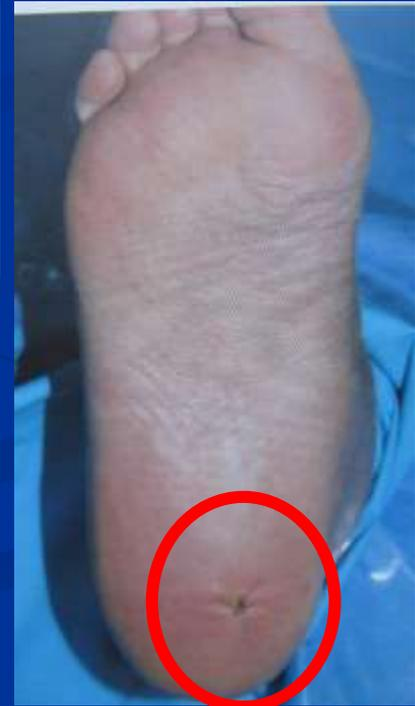

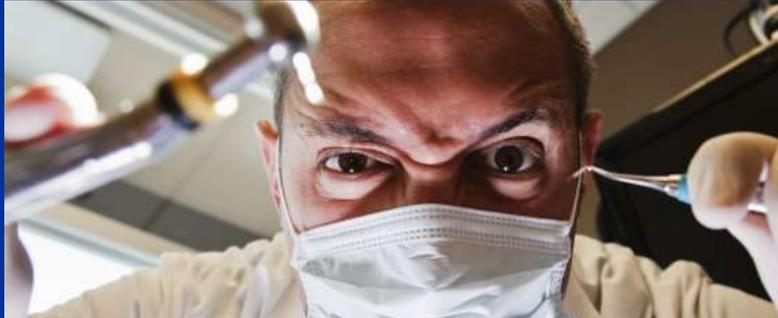

Tendinopathie achilléenne



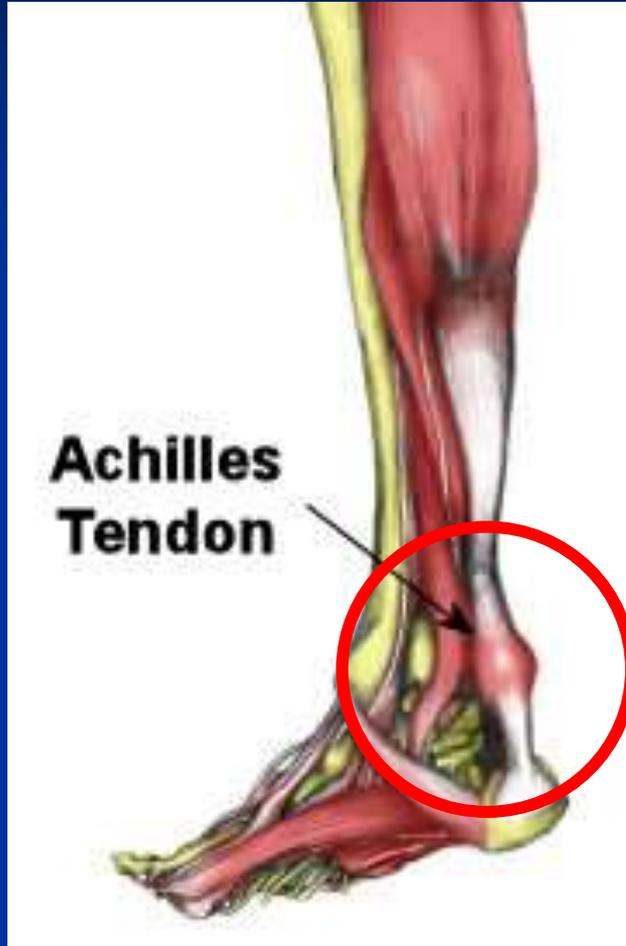

Tendinopathie achilléenne



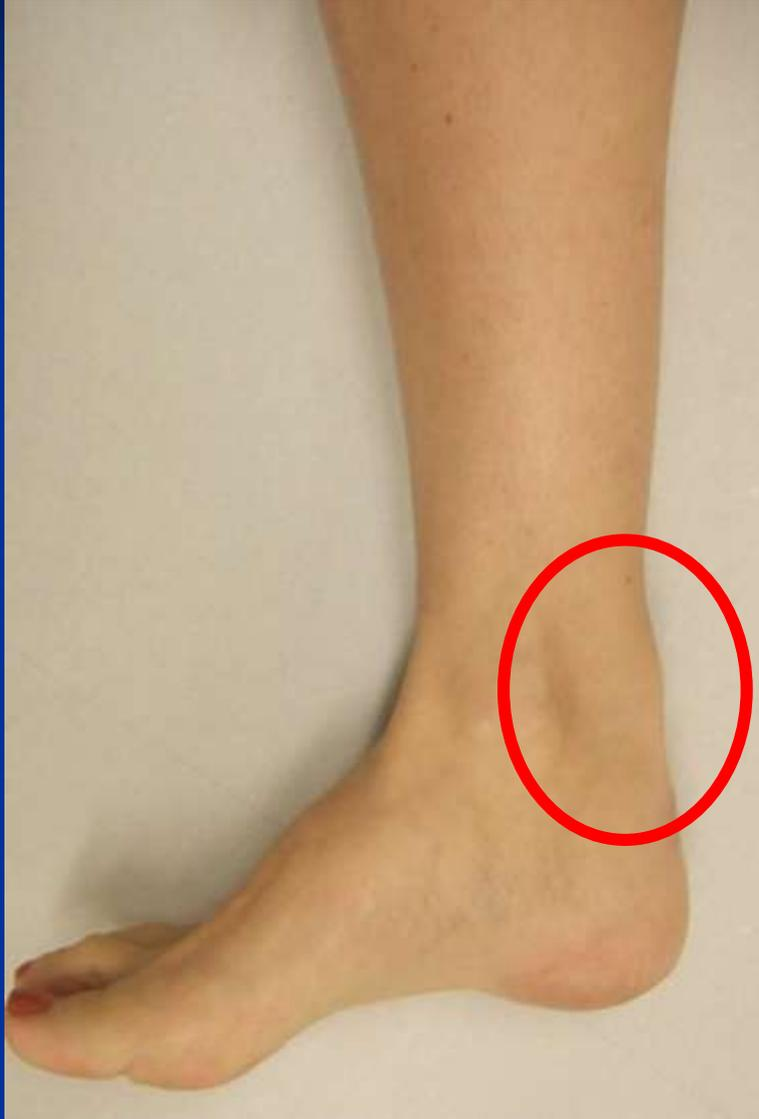

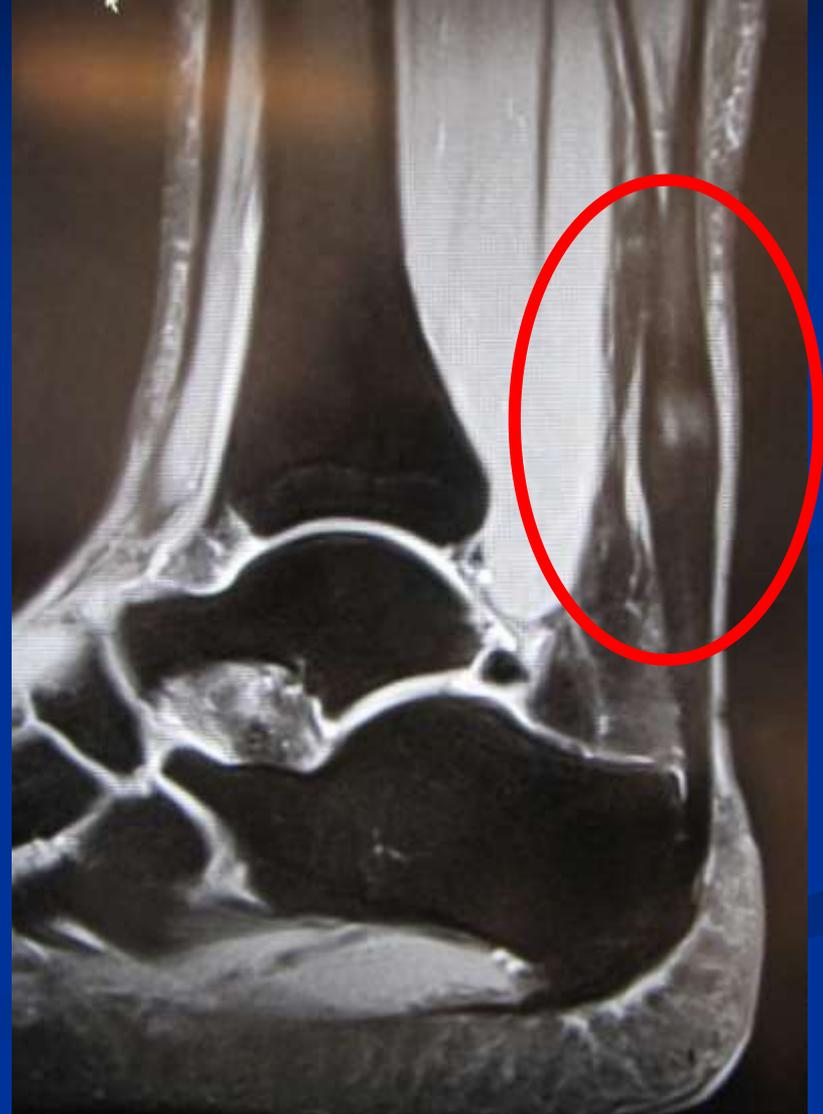

Tendinopathie achilléenne



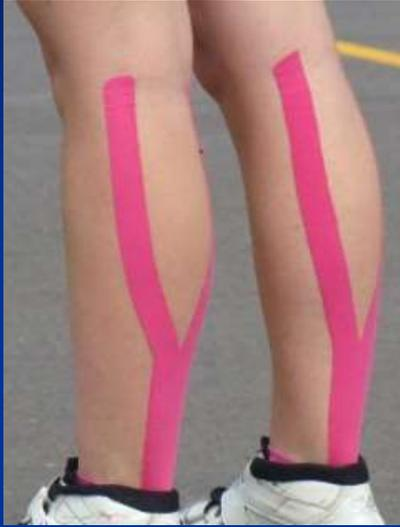

PATIENCE

Is A Virtue

Tendinopathie achilléenne



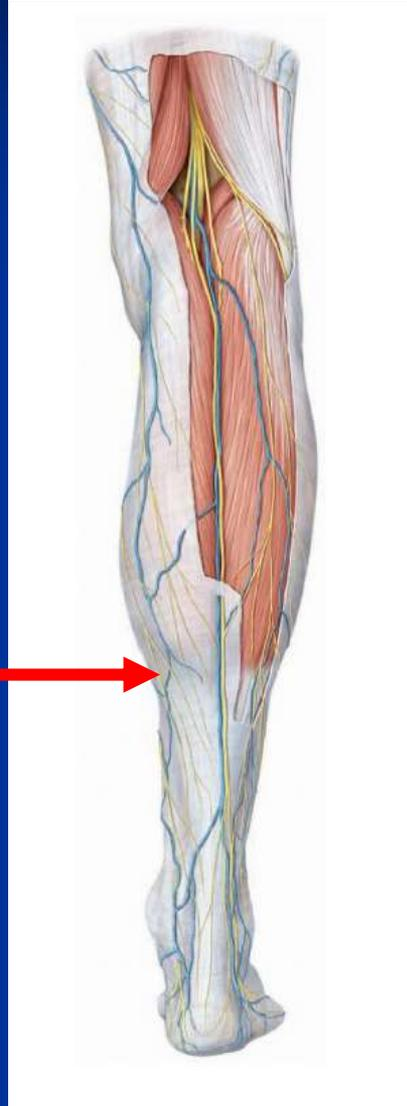

Névrôme de Morton



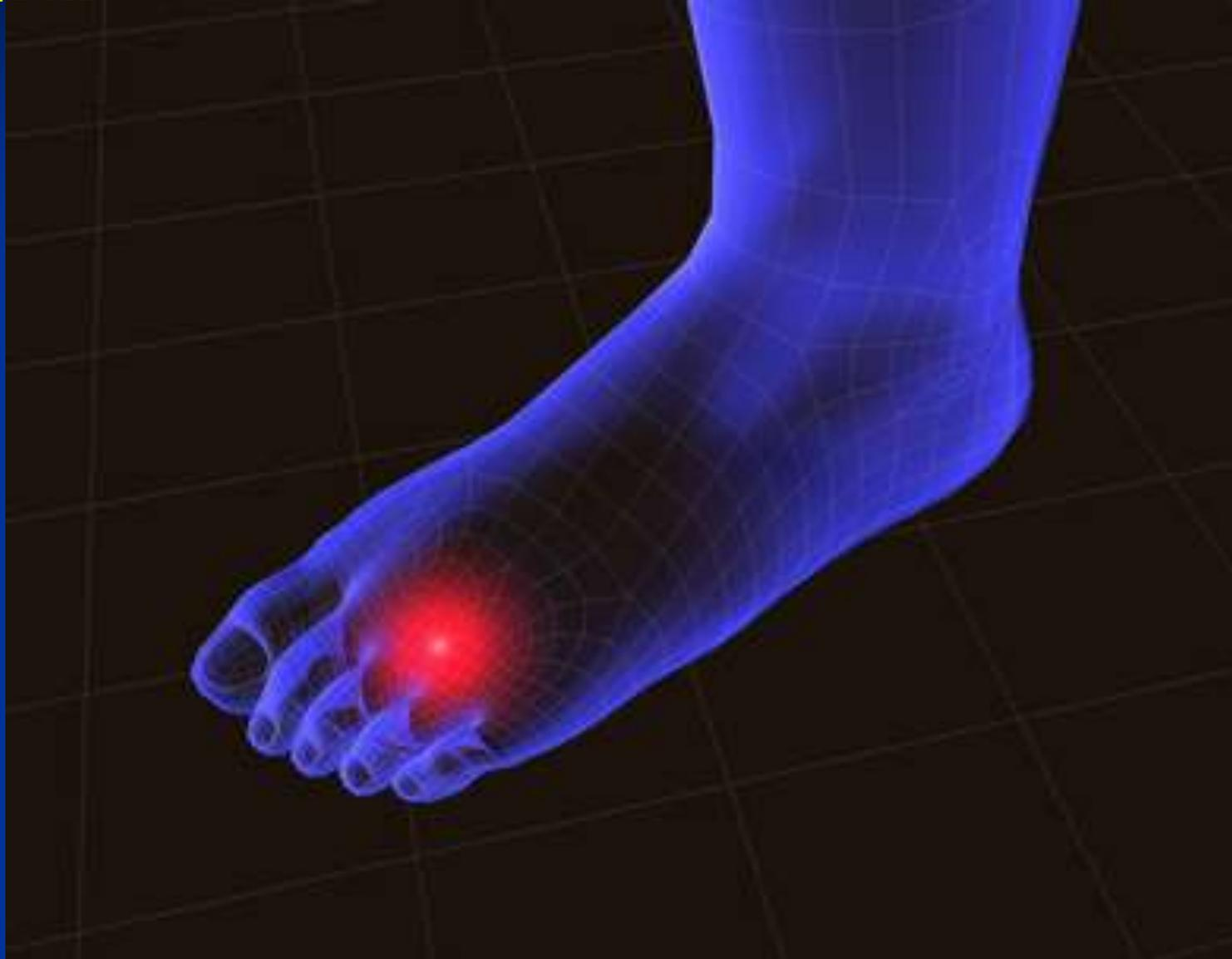

Névrome de Morton



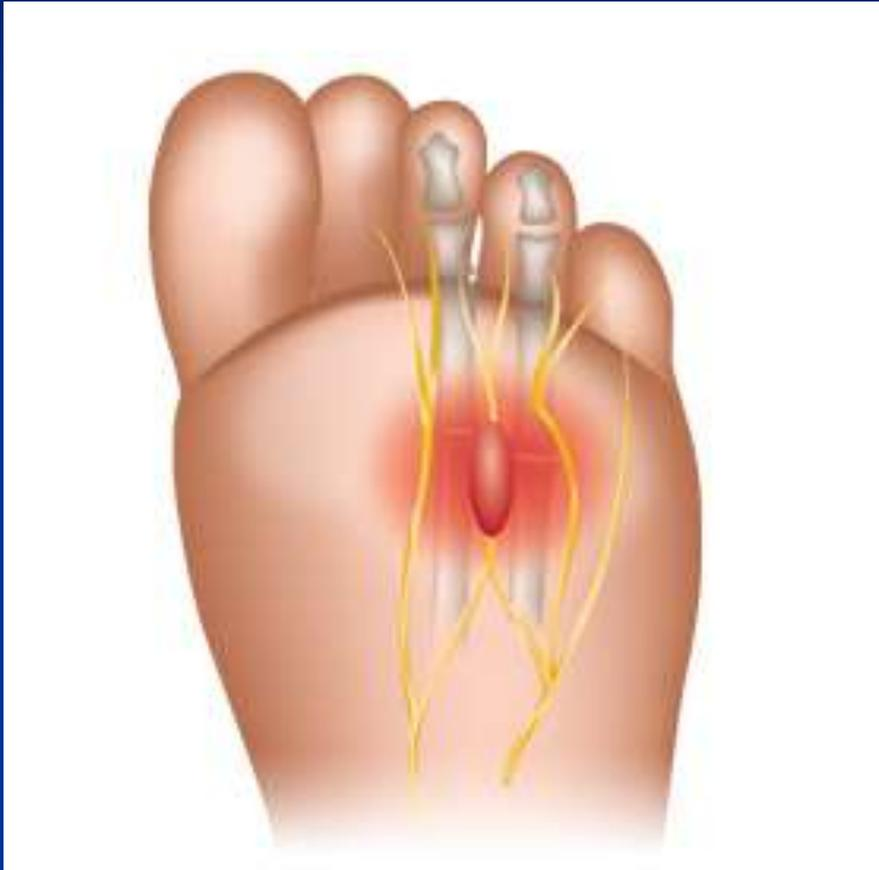

Névrome de Morton



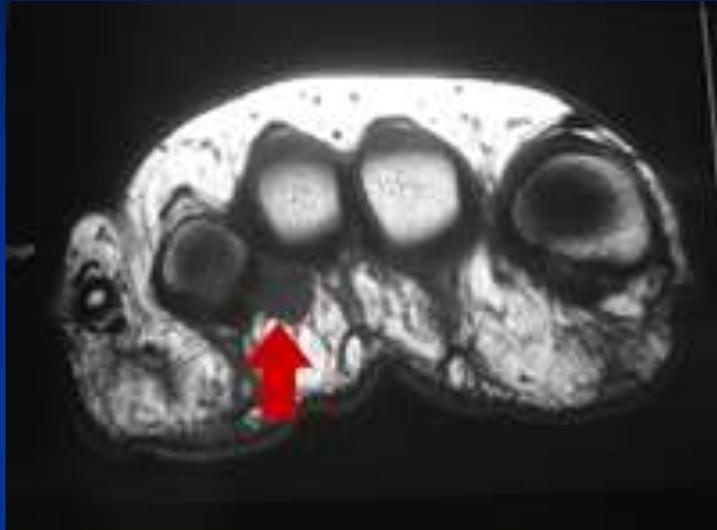

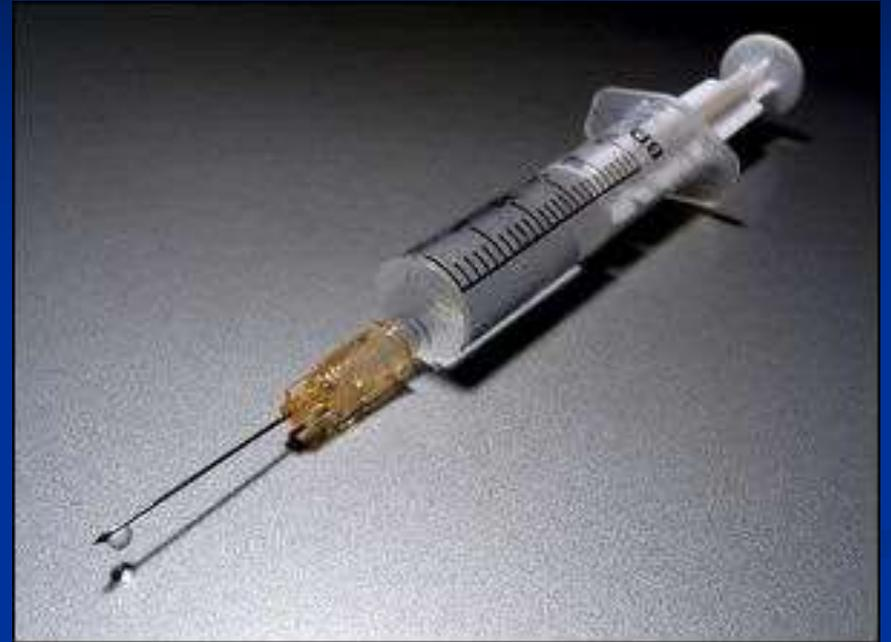

Névrome de Morton





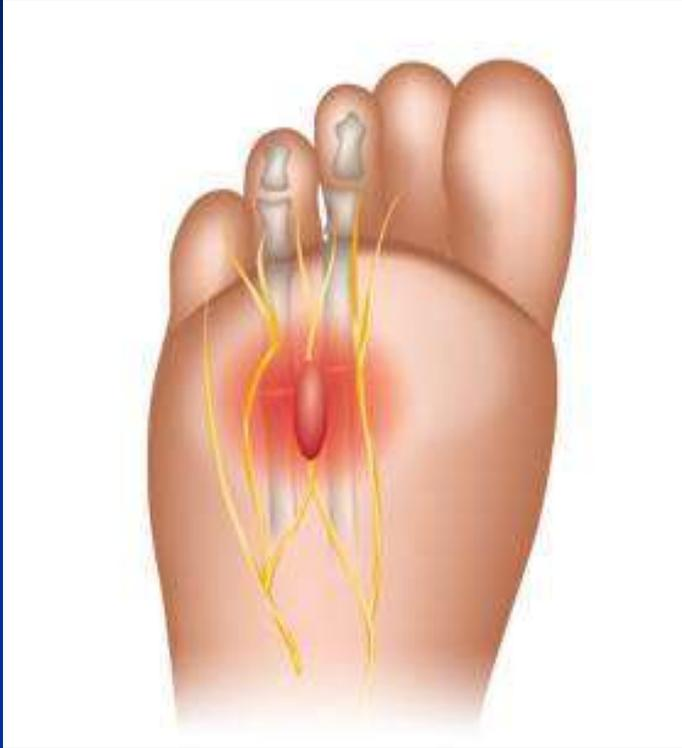

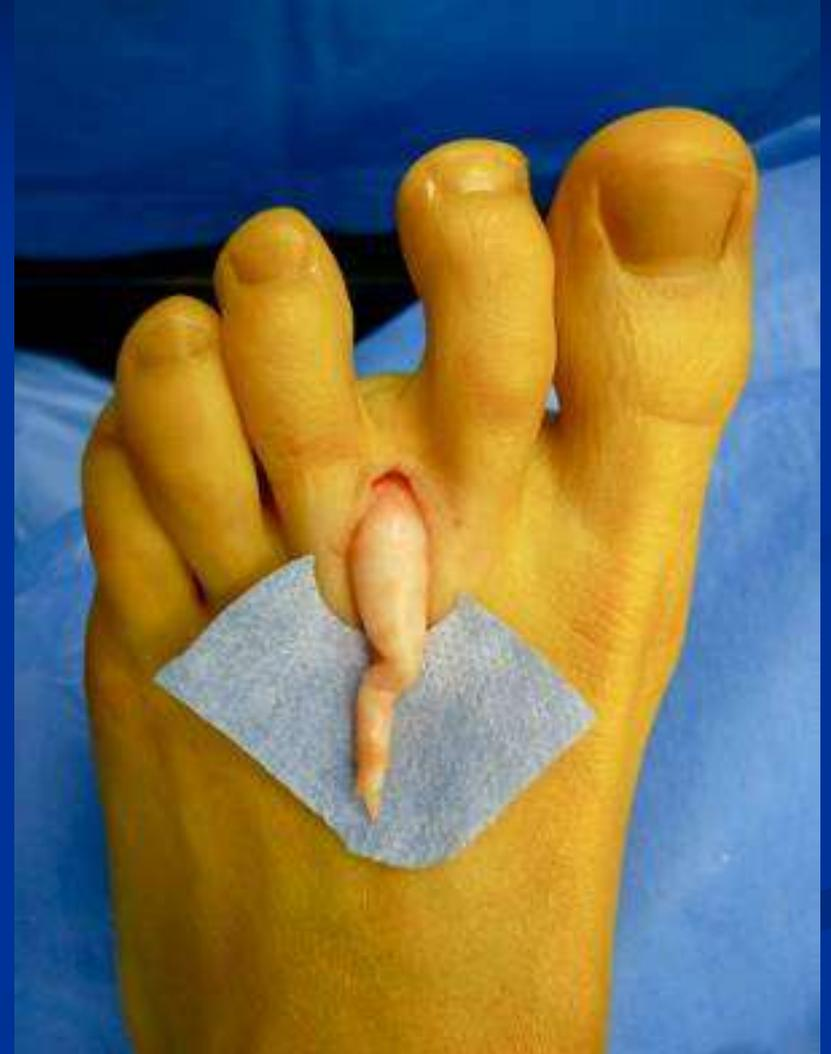

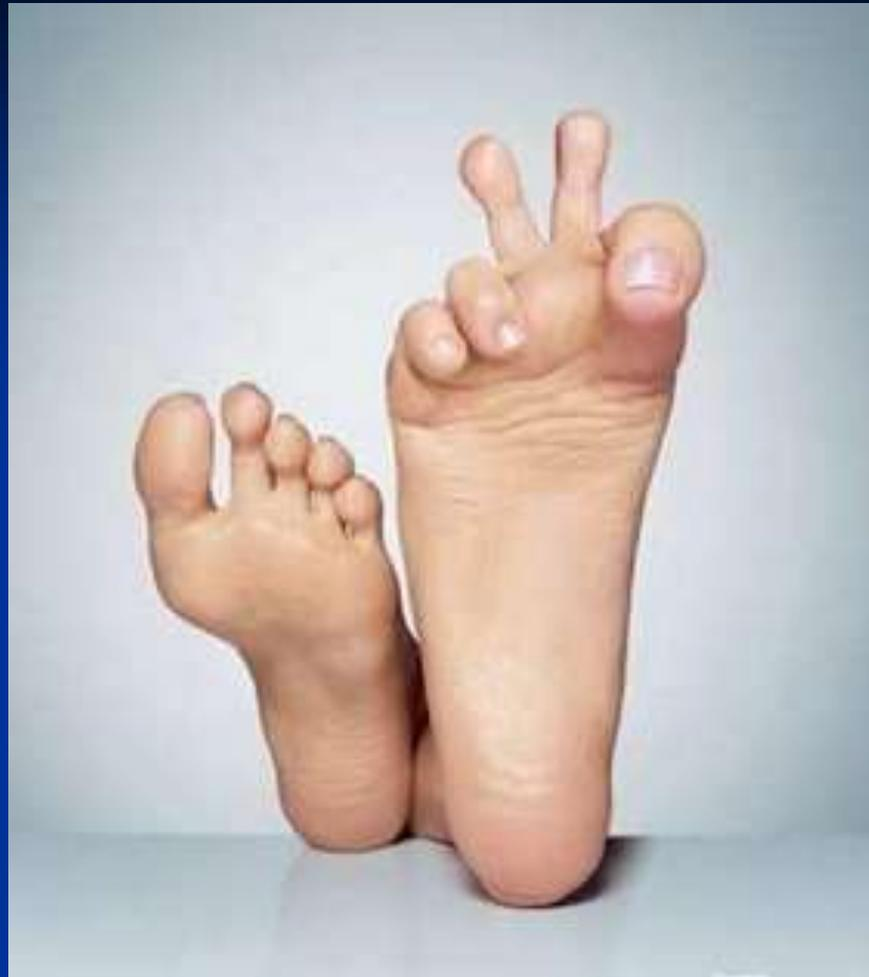

Merci